



ОБЩЕСТВЕННЫЙ ФОНД
«имени Зиты и Гиты Резахановых»

КООМДУК ФОНД
«Зита жана Гита Резахановалар атындагы»

720038, г. Бишкек, мкр. «Джал-23», д.7 кв. 30, моб. тел.: +996 (555) 01-21-05, +996 (3134) 6-11-36, +996 (312) 45-33-50

Наши реквизиты: ОАО «Optima Bank p/c: 1091420141990134 БИК 109014

Финансовый отчет
о расходовании денежных средств, собранных для подопечного Назарбекова Керез Данияра
хештер kerezdaniyar26bbb (16049)

				Курс 1,07 (1RUB/KGS) на 11.03.2026 года		Подтвержд. документы	Примечание
Наименование	Кол-во	Стоимость (собрано)	Контрагент	Сумма	Сумма		
статьи расходов				(руб.)	(сом)		
				фактические расходы			
Операция и лечения в клинике	1 усл	261682	ОсОО "Добрые сердца"	261682	280000	Письмо - подтверждение от ОсОО "Добрые сердца" от 10.03.2026 г.	-
						1.ПП ОВ-0954350nJPvX от 08.04.2026 на сумму 280 000 сом	
Расходы Фонда на административно- хозяйственную деятельность	9%	31235	-	31797	34022,6	1.ПП ОВ-0754068UzXsn от 19.03.2026 на сумму 14 011,30 сом	
						2.ПП ОВ-1103176FappW от 23.03.2026 на сумму 3 000 сом	
						3.ПП ОВ1059078HnHtW от 31.03.2026 на сумму 3 000 сом	
						4.ПП ОВ-1215071SEPxx от 24.04.2026 на сумму 14 011,30 сом	
ИТОГО		292917		293479	314022,6		-

В приложении Тооба было собрано:	347 058	рублей		
	371 352	сомов		
Расходы на администрирование, разработку и развитие приложения Тооба 10%	34 706	рублей		
	37 135	сомов		
Комиссия ЮКасса 5,6 % с учетом НДС 22%	19 435	рублей		
	20 796	сомов		

Примечание: Разница в размере 602 сомов (562 рубля) – дополнительные расходы из средств Фонда.

С уважением,
директор ОФ «имени Зиты и Гиты Резахановых»



Резаханова З.Р.



ОсОО «Добрые сердца»

Кыргызская Республика, Чуйская область,
Сокулукский район, ул.Фрунзе, д165

e-mail: serdtsa24@mail.ru

10.03.2026

Директору Общественного Фонда

«Зиты и Гиты Резахановых»

Резахановой З.Р.

К нам обращается пациент [REDACTED] Керез Данияр [REDACTED] 1990г.р., с диагнозом: Недостаточность Аортального клапана 3 степени. Выраженное аневриматическое расширение корня и восходящей части аорты. Недостаточность МК 1,5 степени. Дилатация ЛЖ. ГЛЖ. Недостаточность трикуспидального клапана 1 степени. Незначительная ЛГ.

В настоящее время пациенту необходимо в срочном порядке хирургическое лечение: протезирование аортального клапана в условиях искусственного кровообращения.

Стоимость данного оперативного лечения составит:

За лечение: 280,000 сом

Итого: 280,000 сом

Генеральный директор

Исполнитель: 0700092788

Кудайбердиев Т.З.

ВЫПИСКА ИЗ ИСТОРИИ БОЛЕЗНИ №2441

Группа крови - O (I), Rh - положительный

Популяция «А»

Ф.И.О.: Назарбеков Керез Данияр

Дата поступления: 13.04.2026г.

Дата рождения:

Дата выписки: 21.04.2026г.

Адрес:

Клинический диагноз:

Q87.4 Синдром Марфана. I71.2 Аневризма аорты (синусов Вальсальвы и восходящего отдела) без упоминания о размере. I35.1 Тотальная недостаточность аортального клапана. I50.0 СНФК III ФК (NYHA). I27.0 Высокая легочная гипертензия. I13.0 Гипертензивная болезнь III стадии, 3 степени, риск 4.

Состояние после операции: Бенгали Де-Бона (протезирование аортального клапана механическим протезом, восходящей аорты сосудистым протезом с реимплантацией коронарных артерий) в условиях искусственного кровообращения от 14.04.2026г.

Жалобы при поступлении: Одышка при минимальной физической нагрузке, общая слабость, быстрая утомляемость, ощущение сердцебиения, тяжесть в правом подреберье.

Анамнез заболевания: считает себя больным в течение последних нескольких лет, когда впервые начал отмечать появление одышки при физической нагрузке и периодические ощущения сердцебиения. За медицинской помощью по месту жительства не обращался, специфическую терапию не получал. Ухудшение состояния отметил в конце 2025 года, когда одышка стала возникать при минимальной физической активности (ходьба до 100-200 метров), появились жалобы на выраженную общую слабость и быструю утомляемость. В декабре 2025 года был обследован в Национальном Центре Кардиологии и Терапии (НЦКиТ), где по данным МСКТ (от 19.12.2025) была впервые выявлена гигантская аневризма восходящего отдела аорты и синусов Вальсальвы (диаметром до 7,9 см) с признаками легочной гипертензии. Также 27.11.2025 был зафиксирован пароксизм наджелудочковой тахикардии. В апреле 2026 года состояние пациента оставалось стабильно тяжелым. При повторном обследовании в клинике «Vedanta» (ЭхоКГ от 09.04.2026) подтверждено наличие аневризмы (7,6 мм) и выявлена тяжелая аортальная недостаточность (3-4 ст.) на фоне дилатации всех камер сердца и снижения фракции выброса до 39-44%. Пациент был консультирован кардиохирургом, состояние расценено как жизнеугрожающее, рекомендовано срочное оперативное лечение.

Объективно: Общее состояние тяжелое, за счет основного диагноза и его осложнений. Кожные покровы не видимые слизистые чистые, отеков нет. Дыхание жесткое, проводится с обеих сторон. Астеническое строение. Определяется выраженная пульсация сонных артерий («пляска каротид»). При перкуссии сосудистый пучок расширен в I-II межреберьях. Границы относительной тупости сердца расширены влево. При аускультации во II точке (аорта) и точке Боткина-Эрба выслушивается грубый диастолический шум, проводящийся на верхушку. На легочной артерии — акцент II тона. Пульс на лучевых артериях высокий, скорый. ЧСС — 103 уд/мин. АД — 140/0 мм рт. ст. Периферических отеков на момент осмотра нет. Печень +2,0 см из-под реберной дуги.

Лабораторные исследования:

Общий анализ крови: Гемоглобин — 156 г/л; Эритроциты — $5.34 \times 10^{12}/л$; Гематокрит — 46.5 %; Средний объем эритроцита (MCV) — 87.1 фл; Среднее содержание HGB (MCH) — 29.2 пг; Средняя концентрация HGB (MCHC) — 335 г/л; RDW-CV — 13.3 %. Тромбоциты — $322 \times 10^9/л$; Лейкоциты — $7.63 \times 10^9/л$; СОЭ — 2 мм/ч. Лейкоцитарная формула: Сегментоядерные нейтрофилы — 50.9% ($3.88 \times 10^9/л$); Лимфоциты — 39.3% ($3.00 \times 10^9/л$); Моноциты — 9.3% ($0.71 \times 10^9/л$); Эозинофилы — 0.4% ($0.03 \times 10^9/л$); Базофилы — 0.1% ($0.01 \times 10^9/л$). Коагулограмма: АЧТВ — 27.8 сек; Протромбиновое время — 13.9 сек; ПТИ — 86.3 %; МНО (INR) — 1.11; Фибриноген — 2.63 г/л. Биохимический анализ: АЛТ — 19.8 Ед/л; АСТ — 20.2 Ед/л; Билирубин общий — 15.3 мкмоль/л; Билирубин прямой — 4.1 мкмоль/л. Билирубин непрямо — 11.2 мкмоль/л; Креатинин — 82.5 мкмоль/л; Мочевина — 5.3 мммоль/л; Общий белок — 74.3 г/л. HBsAg вируса Гепатита В, С: отрицательно. ВИЧ (HIV): отрицательно. RPR тест (микрореакция) отрицательно.

Инструментальные исследования:

МСКТ органов грудной клетки с контрастированием от 19.12.2025 г.: на серии КТ-сканов органов грудной клетки в стандартных проекциях: Легкие без очаговых и инфильтративных теней. Легочный рисунок усилен. Ход и проходимость трахей, главных, долевых и сегментарных бронхов не нарушены. Органы средостения не смещены. Сердце: расширено в поперечнике за счет левых отделов. Аорта на уровне синусов Вальсальвы расширена до 7,9 см, восходящий отдел до 7,2 см. Дуга аорты 2,5 см, нисходящий отдел аорты 2,2 см. Легочная артерия: ствол 2,9 см. Свободной жидкости в плевральных полостях не выявлено. Костно-деструктивных изменений не выявлено. Заключение: КТ-картина гигантской аневризмы восходящего отдела аорты и синусов Вальсальвы. КТ-признаки умеренной легочной гипертензии.

Электрокардиография (ЭКГ): Ритм синусовый, тахикардия. ЧСС — 103 уд/мин. Электрическая ось сердца (ЭОС) отклонена влево. Интервал PQ — 0,16 сек, QRS — 0,09 сек, QT — 0,34 сек. Признаки выраженной гипертрофии миокарда левого желудочка. Нарушение процессов реполяризации в области передне-боковой стенки ЛЖ (депрессия сегмента ST, отрицательный зубец T в V5, V6). Одиночная желудочковая экстрасистолия.

Эхокардиография (от 09.04.2026 г.): Аорта: на уровне синусов Вальсальвы — 7,6 см, восходящий отдел — 7,2 см. Стенки уплотнены. Аортальный клапан: створки тонкие, амплитуда раскрытия достаточная. Регургитация: 3-4 степени. Левое предсердие (ЛП): 5,0 см. Левый желудочек (ЛЖ): КДР — 7,7 см, КСР — 5,8 см, КДО — 318 мл, КСО — 178 мл, УО — 140 мл. Фракция выброса (EF) по Тейхольцу — 44%, по Симпсону — 39%. Сократимость миокарда ЛЖ: диффузно снижена. Межжелудочковая перегородка (МЖП): 1,1 см. Задняя стенка ЛЖ (ЗСЛЖ): 1,1 см. Правое предсердие (ПП): 5,2 x 6,3 см. Правый желудочек (ПЖ): 3,8 см. Митральный клапан: створки тонкие, движение разнонаправленное. Регургитация: 2 степени. Трикуспидальный клапан: створки тонкие. Регургитация: 2 степени. Легочная артерия: расширена, ствол 2,7 см. ДЛА (систолическое): 64-65 мм рт. ст. Нижняя полая вена: 2,4 см, коллабирует на вдохе > 50%. Диастолическая функция ЛЖ: нарушена (Е/А — 2,5; DT — 158 мсек). Перикард: без особенностей, жидкости нет. Заключение: Атеросклероз аорты. Аневризматическое расширение восходящего отдела аорты. Выраженная недостаточность аортального клапана (функц. генеза). Дилатация всех отделов сердца. Умеренная функциональная недостаточность митрального и

трикуспидального клапанов. Нарушение глобальной сократимости ЛЖ. Диастолическая дисфункция ЛЖ. Высокая легочная гипертензия.

Рентгенография органов грудной клетки от 09.04.2026 г.: Рентгенологические признаки кардиомегалии 3 степени, венозной легочной гипертензии. Острых очаговых и инфильтративных изменений органов грудной клетки не выявлено.

УЗИ внутренних органов от 09.04.2026 г.: Заключение: Диффузные застойные изменения паренхимы печени, полип желчного пузыря.

В плановом порядке 14.04.2026 г. произведена операция – Бентлал Де-Бона (протезирование аортального клапана механическим протезом, восходящей аорты сосудистым протезом с реимплантацией коронарных артерий) в условиях искусственного кровообращения. Ранний послеоперационный период: экстабирован на 1 сутки. Переведен в отделение на 2 сутки для дальнейшего лечения и наблюдения. Рана заживает первичным натяжением.

Обследования перед выпиской:

Общий анализ крови от 20.04.2026 г.: Гемоглобин 120 г/л. Эритроциты $3.91 \times 10^{12}/л$. Цветной показатель 0.91. Гематокрит 35.7 %. Среднее содержание гемоглобина в эритроците 30.8 пг. Средняя концентрация гемоглобина в эритроците 33.6 г/дл. Диапазон распределения эритроцитов 13.9 %. Тромбоциты $380 \times 10^9/л$. Лейкоциты $17 \times 10^9/л$. Сегментоядерные нейтрофилы 80.8 %. Сегментоядерные нейтрофилы (абс) $22.34 \times 10^9/л$. Эозинофилы 0.4 %. Эозинофилы (абс) $0.11 \times 10^9/л$. Базофилы 0.0 %. Базофилы (абс) $0.00 \times 10^9/л$. Моноциты 6.4 %. Моноциты (абс) $1.77 \times 10^9/л$. Лимфоциты 12.4 %. Лимфоциты (абс) $3.43 \times 10^9/л$. ССК от 20.04.2026г.: ПВ 12 сек. ПТИ 104%. МНО 0.95.

Калий от 20.04.2026г.: 5.0 ммоль/л. **Креатинин от 20.04.2026г.:** 88.0 мкмоль/л.

ЭКГ от 21.04.2026 г.: Ритм синусовый. ЧСС 86 в мин. ЭОС отклонено влево. Нарушение процессов реполяризации.

ЭХОКГ от 20.04.2026 г.: Аорта: диаметр у корня - 3,3 см. СТС - 3,3 см. Дуга - 2,9 см В восходящем отделе d - 3,3 см. Левые отделы сердца: расширены: ПЗР ЛП - 3,8 см (N м < 4,0 см, ж < 3,8 см); Объем левого предсердия - 45 мл/м2 (N < 34 мл/м2). Толщина межжелудочковой перегородки в диастолу - 0,8 см; Толщина задней стенки ЛЖ в диастолу - 0,8 см. КДР - 6,4 см (N м < 5,8 см, ж < 4,2 см); КДО - 201 мл. КСР - 5,5 см (N м < 4,0 см, ж < 3,5 см); КСО - 132 мл. ФВ - 29 % по Симпсону (N м > 52%, ж > 54%) Зоны локального гипокинеза миокарда: диффузный гипокинез стенок ЛЖ. Правые отделы сердца: Правое предсердие - расширено (5,8х6,5 см). Правый желудочек - 3,3 см. (норма < 3,5 см). S'' - 10 см/сек (N > 9,5 см/с); ПСПЖ в диастолу - 0,4 см (норма < 0,5 см) Аортальный клапан в проекции механический протез Пиковый систолический градиент - 11 мм рт. ст. Регургитация - незначительная. (VC - 0,2 см, транспротезная) Митральный клапан: створки структурно не изменены, в противофазе. Пиковый диастолический градиент - 3 мм рт. ст. Регургитация - незначительная. (VC - 0,25 см) Трикуспидальный клапан: створки не изменены. Регургитация - незначительная (VC - 0,2 см) Градиент TR - 40 мм рт. ст. Клапан легочной артерии: неизменен, пиковый систолический градиент - 4 мм рт. ст. Регургитация - незначительная. Легочная артерия: расширена, d ствола - 2,7 см (N < 2,5 см). ДЛА: систолический - 45 мм рт.ст. (норма < 35 мм рт.ст.) НПВ - 2,0 см (N < 2,1 см), коллабирует на вдохе более 50% Диастолическая функция левого желудочка: нарушена: E/A - 2,5; DT - 158 мсек; E' med - 3 см/сек (N > 7 см/сек); E' lat - 5 см/сек (N > 10 см/сек); Межпредсердная перегородка: не изменена, сброса крови нет Межжелудочковая перегородка: не изменена, сброса крови нет. Перикард: эхо-негативное пространство за ПП - 0,7 см в диастолу Заключение: Состояние после операции Бентлала-Де Бона и пластики митрального и трикуспидального клапанов от 13.04.2026г. Дилатация левых отделов сердца и ПП. Нарушение глобальной сократимости ЛЖ. Диастолическая дисфункция ЛЖ. Умеренная легочная гипертензия.

В отделении получала лечение: Цефтриаксон в/в кап., Варфарин per os, Гепарин п/к, Фуросемид в/в стр., Верошпирон per os, Каспаргин в/в кап., Дексаметазон в/в кап., Метоклопрамид в/в стр., Нольпаза per os, Атровент.

На момент выписки: Общее состояние пациента удовлетворительное. Сознание ясное, адекватное. Положение активное. Температура тела в пределах нормы. Кожные покровы чистые, отеков нет. Дыхание жесткое, проводится одинаково с обеих сторон, хрипов нет. Гемодинамика стабильная, ритм сердца правильный, мелодия протеза отчетливая, шумов нет, ЧСС 88 уд/мин, АД 120/80 мм.рт.ст. Живот мягкий, безболезнен, печень у края реберной дуги. Стул регулярно. Диурез со стимуляцией в удовлетворительном количестве. Заживление послеоперационной раны первичным натяжением. Результат операции хороший.

РЕКОМЕНДОВАНО:

- ПРОЙТИ ВТЭК по месту жительства.
- Ежемесячное наблюдение у кардиолога первые 6 месяцев, далее — по графику.
- Контроль ЭхоКГ — через 3 мес., затем 1 раз в 6–12 месяцев.
- Физическая активность — щадящий режим, избегать подъема тяжестей >5 кг первые 6 мес.
- Избегать переохлаждений и простудных заболеваний, дозированная физическая нагрузка.
- Ограничение соли, жирной пищи, избытка жидкости.
- При появлении следующих симптомов (одышка в покое, отеки, боли в груди, головокружение, обмороки, кровоточивость, гематомы, лихорадка, озноб (возможный эндокардит) — срочно обратиться к врачу!
- Ежедневные перевязки послеоперационной раны. Дыхательная гимнастика.
- Противопоказание к перелетам не имеются.

ПРОДОЛЖИТЬ ПРИЕМ ПРЕПАРАТОВ:

- Варфарин 2,5 мг по 1,5 таб х вечером, **ПОЖИЗНЕННО**, под строгим контролем ПТИ и МНО (желаемый уровень МНО от 2 до 3).
- Верошпирон или спиронолактон 25 мг по 2 таб х 2 раза в день, в 07:00 и 12:00 натошак, под контролем суточного диуреза, в течение 2-3 месяцев.
- Тригрим 5 мг по 1 таб х утром, натошак, под контролем суточного диуреза, в течение 1 месяца.
- Панангин по 1 таб х 3 раза в день, в течение 1 месяца.
- Улеспан 40 мг по 1 таб х 1 раз в день, утром до еды, в течение 2-х недель.
- Моксифлоксацин 400 мг по 1 таб х 1 раз в день, 20 дней. Строго в одно и тоже время.
- Флуконазол 150 мг по 1 кап х через день, №3.
- Локсидол 15 мг по 1 таб х 1 раз в день в обед, строго после еды в течение 10 дней.

Леч. врач:   Тургунов А.К.

Зав. отд.:   Токтосунова Д.Б.

Зам. директора по леч. работе:   Джетыбаева М.К.

ОКПО	26614805	Төлөөчү Плательщик	Дебет Счет №	1091420141990134
ИНН	02906200910155	Общественный фонд "имени Зиты и Гиты Резахановых"		
Регистр № СФКР	02-23954	Төөлөөчүнүн банкы Банк плательщика		
БИК (МФО)	109014	Филиал ОАО "Оптима Банк" в г.Бишкек №3		
Алууучу Получатель		ОсОО Добрые сердца инн 02406202410053		Кредит Счет №
				1280026055821372
		Счет №		
БИК (МФО)	128002	Алуучунун банкы Банк получателя		
		Бишкекский Центральный ФАОЗТ КИКБ		
Суммасы сөз менен Сумма прописью		Эки жүз сексен миң сом 00 тыйын Двести восемьдесят тысяч сом(а/ов) 00 тыйын(а)		Сумма
				280000.00 KGS
Төлөө коду Код платежа	14231500	Төлөөнүн багыты Назначение платежа		
		за операцию Назарбеков Керез Данияр 1990 г.р.		
Первый подписант - Резаханова Зумрият Рамазановна		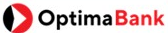 ОптимаБанк ПРОВЕДЕН ИНН 00904199310033		
Второй подписант -				
М.О М.П		Кол тамгасы Подписи		Төлөөчү банктын белгиси отметки банка-плательщика

ОКПО	26614805	Төлөөчү Плательщик Общественный фонд "имени Зиты и Гиты Резахановых" Төлөөчүнүн банкы Банк плательщика	Дебет Счет №	1091420141990134
ИНН	02906200910155			
Регистр № СФКР	02-23954			
БИК (МФО)	109014			
Алуучу Получатель		Ленинское УГНС г.Бишкек	Кредит Счет №	4402051001000173
			Счет №	
БИК (МФО)	440001	Алуучунун банкы Банк получателя Центральное Казначейство КР		
Суммасы сөз менен Сумма прописью		Он төрт миң он бир сом 30 тыйын Четырнадцать тысяч одиннадцать сом(а/ов) 30 тыйын(а)	Сумма	14011.30 KGS
Төлөө коду Код платежа	11111100	Төлөөнүн багыты Назначение платежа ОФ имени Зиты и Гиты Резахановых подоходный налог с работников за февраль 2026 года инн 02906200910155		
Первый подписант - Резаханова Зумрият Рамазановна Второй подписант -		  ПРОВЕДЕН ИНН 00904199310033		
М.О М.П		Кол тамгасы Подписи	Төлөөчү банктын белгиси отметки банка-плательщика	

ОКПО	26614805	Төлөөчү Плательщик	Дебет Счет №	1091420141990134
ИНН	02906200910155	Общественный фонд "имени Зиты и Гиты Резахановых"		
Регистр № СФКР	02-23954	Төөлөөчүнүн банкы Банк плательщика		
БИК (МФО)	109014	Филиал ОАО "Оптим Банк" в г.Бишкек №3		
Алууучу Получатель		Кредит Счет №		1030120392166685
Камчыбекова Айза Камчыбековна		Счет №		
БИК (МФО)	103001	Алуучунун банкы Банк получателя		
ОАО "Мбанк"				
Суммасы сөз менен Сумма прописью		Сумма		3000.00 KGS
Үч миң сом 00 тыйын Три тысячи сом(а/ов) 00 тыйын(а)				
Төлөө коду Код платежа	22154900	Төлөөнүн багыты Назначение платежа		
ОФ имени Зиты и Гиты Резахановых		расходы п/о		
Первый подписант - Резаханова Зумрият Рамазановна		  ПРОВЕДЕН ИНН 00904199310033		
Второй подписант -				
М.О М.П		Кол тамгасы Подписи		Төлөөчү банктын белгиси отметки банка-плательщика

ОКПО	26614805	Төлөөчү Плательщик	Дебет Счет №	1091420141990134
ИНН	02906200910155	Общественный фонд "имени Зиты и Гиты Резахановых"		
Регистр № СФКР	02-23954	Төөлөөчүнүн банкы Банк плательщика Филиал ОАО "Оптим Банк" в г.Бишкек №3		
БИК (МФО)	109014			
Алуучу Получатель Зайцев Дмитрий Анатольевич			Кредит Счет №	1180000111013575
			Счет №	
БИК (МФО)	118005	Алуучунун банкы Банк получателя Филиал "ДКИБ-Главный" ЗАО "Демир Кыргыз Интернэшнл банк"		
Суммасы сөз менен Сумма прописью Үч миң сом 00 тыйын Три тысячи сом(а/ов) 00 тыйын(а)			Сумма	3000.00 KGS
Төлөө коду Код платежа	22154100	Төлөөнүн багыты Назначение платежа ОФ имени Зиты и Гиты Резахановых расходы потчет		
Первый подписант - Резаханова Зумрият Рамазановна Второй подписант -		  ПРОВЕДЕН ИНН 00904199310033		
М.О М.П		Кол тамгасы Подписи		Төлөөчү банктын белгиси отметки банка-плательщика

ОКПО	26614805	Төлөөчү Плательщик Общественный фонд "имени Зиты и Гиты Резахановых" Төлөөчүнүн банкы Банк плательщика	Дебет Счет №	1091420141990134
ИНН	02906200910155			
Регистр № СФКР	02-23954			
БИК (МФО)	109014			
Алуучу Получатель		Ленинское УГНС г.Бишкек	Кредит Счет №	4402051001000173
			Счет №	
БИК (МФО)	440001	Алуучунун банкы Банк получателя Центральное Казначейство КР		
Суммасы сөз менен Сумма прописью		Он төрт миң он бир сом 30 тыйын Четырнадцать тысяч одиннадцать сом(а/ов) 30 тыйын(а)		Сумма 14011.30 KGS
Төлөө коду Код платежа	11111100	Төлөөнүн багыты Назначение платежа ОФ имени Зиты и Гиты Резахановых подоходный налог с работников за март 2026 года инн 02906200910155		
Первый подписант - Резаханова Зумрият Рамазановна Второй подписант -		 Оптимум Банк ПРОВЕДЕН ИНН 00904199310033		
М.О М.П		Кол тамгасы Подписи		Төлөөчү банктын белгиси отметки банка-плательщика