



ОБЩЕСТВЕННЫЙ ФОНД
«имени Зиты и Гиты Резахановых»

КООМДУК ФОНД
«Зита жана Гита Резахановалар атындагы»

720038, г. Бишкек, мкр. «Джал-23», д.7 кв. 30, моб. тел.: +996 (555) 01-21-05, +996 (3134) 6-11-36, +996 (312) 45-33-50

Наши реквизиты: ОАО «Optima Bank р/с: 1091420141990134 БИК 109014

Финансовый отчет
о расходовании денежных средств, собранных для подопечного Рахманбердиева Азирета
хештег **azretbbb (16533)**

Наименование статьи расходов	Кол-во	Стоимость (собрано)	Контрагент	Курс	1,045 (1RUB/KGS) на 01.04.2026 года		Подтвержд. документы	Примечание
				Сумма	Сумма			
				(руб.)	(сом)	фактические расходы		
Операция и лечения в клинике	1 усл	267943	ОсОО "Добрые сердца"	267943	280000		Письмо - подтверждение от 01.04.2026 года 1.ПП ОБ-1244171XbixS от 28.04.2026 на сумму 280 000 сом	
Расходы Фонда на административно-хозяйственную деятельность	10%	36014	-	37602	39293,72		1.ПП ОБ-1434077TSMcN от 27.04.2026 на сумму 17 277,50 сом	
							2.ПП ОБ-1214381HZqJw от 16.04.2026 на сумму 16 116,22 сом	
							3.ПП ОБ-1029331sbKCa от 22.04.2026 на сумму 3 500 сом	
							4.ПП ОБ-1030162cIOuM от 22.04.2026 на сумму 2 400 сом	
ИТОГО		303957		305545	319293,72			-

В приложении Тооба было собрано:	361 044	рублей			
	377 291	сомов			
Расходы на администрирование, разработку и развитие приложения Тооба 10%	36 104	рублей			
	37 729	сомов			
Комиссия ЮКасса 5,6 % с учетом НДС 22%	20 218	рублей			
	21 128	сомов			

Примечание: Разница в размере 860 сомов (823 рубля) – дополнительные расходы из средств Фонда.

С уважением,
директор ОФ «имени Зиты и Гиты Резахановых»



Резаханова З.Р.



ОсОО «Добрые сердца»

Кыргызская Республика, Чуйская область,
Сокулукский район, ул.Фрунзе, д165

e-mail: serdtsa24@mail.ru

от 01.04.2024

Директору Общественного Фонда

«Зиты и Гиты Резахановых»

Резахановой З.Р.

К нам обращается родитель пациента [REDACTED] Азирета Санжарбековича [REDACTED].2023г.р., с диагнозом: ВПС.дефект межжелудочковой перегородки. Декстрапозиция аорты. Подклапанный стеноз легочной артерии. Гипертрофия ПСПЖ.

В настоящее время пациенту необходимо в срочном порядке хирургическое лечение: Радикальная коррекция порока в условиях искусственного кровообращения.

Стоимость данного оперативного лечения составит:

За лечение: 280,000 сом

Итого: 280,000 сом

Генеральный директор

Кудайбердиев Т.З.

Исполнитель: 0700092788



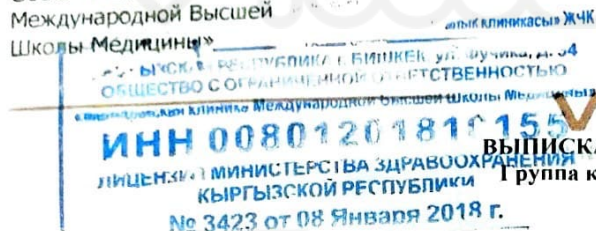

VEDANTA
ВЫПИСКА ИЗ ИСТОРИИ БОЛЕЗНИ № 2785
Группа крови - O (I), Rh - положительный
Популяция «А»

Ф.И.О.: [REDACTED] Азирет Санжарбекович
Дата рождения, возраст: [REDACTED]
Адрес: [REDACTED]

Дата поступления: 30.04.2026г.
Дата выписки: 07.05.2026г.

Клинический диагноз:

Q21.3 - ВПС. Тетрада Фалло.

I 50.0 Сердечная недостаточность ФК III (по NYHA)

Состояние после операции:

Радикальная коррекция Тетрады Фалло в условиях искусственного кровообращения от 01.05.2026 года.

Жалобы при поступлении: на одышку при незначительной физической нагрузке, посинение посогобного треугольника.

Анамнез заболевания: со слов мамы ребенок от 4й беременности и родов. Родился в срок, самостоятельно весом 3400 гр. И ростом 57 см. Беременность матери протекала без особенностей. Рост и развитие ребенка адекватное. Порок выявлен впервые в марте 2026 года. Состоит на учете в НИИХСТО с установленным диагнозом Тетрада Фалло цианотическая форма. Обратился в МЦ «Vedanta» для дообследования и лечения порока, проконсультирован кардиохирургом. Госпитализирован для хирургической коррекции порока.

Объективно: Общее состояние средней тяжести, за счет основного заболевания. Кожные покровы чистые, цианотичной окраски. Над легкими дыхание жесткое, проводится с обеих сторон, ЧД 24 в мин. хрипов нет, SpO2 88%. Ритм сердца правильный, грубый систолический шум во II-III межреберье слева от грудины, ослабление II тона на II м/р слева от края грудины. ЧСС 78 уд/мин., АД 90/50 мм.рт.ст. Живот мягкий, болезнен, печень у края реберной дуги. Симптом Пастернацкого отрицательный с обеих сторон. Стул и диурез регулярно.

Лабораторные исследования:

Общий анализ крови от 28.04.2026г.: Гемоглобин 155 г/л; Эритроциты $5.77 \times 10^{12}/л$; Тромбоциты $250 \times 10^9/л$; Лейкоциты $5.26 \times 10^9/л$; СОЭ 3 мм/ч; Эозинофилы 0.8%; Лимфоциты 59.2%; Моноциты 4.4%

Общий анализ мочи от 28.04.2026г.: Общее количество 50,0, с/ж, плотность 1015, эпителий ед в п/зр, лейкоциты 1-0-1 в п/зр.

Биохимический анализ крови от 28.04.2026г.: Креатинин 33,0 мкмоль/л; Мочевина 4,5 ммоль/л; АЛТ 13,16 Ед/Литр; АСТ 37,94 Ед/Литр; Билирубин: общий - 9,57 мкмоль/л,

ССК от 28.04.2026г.: ПВ 12,5 сек, ПТИ 100%, МНО 1,0.

СПИД/ВИЧ от 28.04.2026г. - отриц. RW от 28.04.2026г. - отриц. Маркеры вирусного гепатита В, С от 28.04.2025г. - отриц.

Инструментальные исследования:

ЭКГ от 28.04.2026 г.: ритм синусовый, правильный. ЧСС- 140 уд. в мин. ЭОС отклонено вправо.

УЗИ брюшной полости от 28.04.2026 г.: Заключение: без патологических изменений.

Эхо КГ от 18.03.2026г.: Аорта смещена вправо на 50%, восходящая часть 2,0см. Аортальный клапан: 3-х створчатый, створки подвижные. Раскрытие ГД систолический 5мм. рт.ст. Коарктации нет. Левый желудочек: КДР -2,7 см КСР-1,5 см КСО -6 мл. УО-21мл. ЗСЛЖ 0,6см, МЖП 0,6 см ФВ 78%, КДО 27мл. Левое предсердие 1,7 см; Митральный клапан в противофазе. Раскрытие полное. Площадь отверстия см³. Степень регургитации min (+) ГД диастолический № мм. рт. ст. Правый желудочек 1,2см 0,7 см. Правое предсердие не расширено. Трикуспидальный клапан в противофазе; Степень регургитации 1-1,5(+); ГД диастолический № мм. рт. ст. Легочная артерия: ВОПЖ сужена до 0,5-0,6см за счет локальной гипертрофии ПСПЖ с ГД 74 мм.рт.ст. Легочная артерия не расширена, створки подвижные, раскрытие створок относительно удовлетворительное. Степень регургитации 1 (+) Межпредсердная перегородка интактна. Межжелудочковая перегородка имеется под аортальный дефект - 0,8см. Перикард без особенностей. Зоны а-и гипокинеза: нет. Дополнительно: дополнительная хорда в полости ЛЖ. Заключение: ВПС. Декстрапозиция аорты. ДМЖП. Под клапанный стеноз легочной артерии. Гипертрофия ПСПЖ.

МСКТ ОГК от 30.04.2026г.: Правосформированное леворасположенное сердце. Конкордантная предсердно-желудочковая связь. Дилатация ПП и ПЖ. Нормальный дренаж легочных вен в ЛП. Данные за ДМПП нет. Декстрапозиция аорты 40%. Субаортальный ДМЖП d - 13 мм. Критический под клапанный СЛА. КК, ствол ЛА, ПЛА и ЛЛА развиты хорошо. Умеренная гипоплазия устьев ПЛА и ЛЛА. Правосторонняя дуга аорты. БЦС отсутствует. 1 -отходит 1-й ветвью дуги ОСА, 2-я — правая ОСА, 3-я — правая подключичная артерий, и последняя подключичная артерия из нисходящей аорты. ЛЖ развит умеренно. Данных за ОАП и БАЛК нет. Индекс Nakata 353,05 мм²/м². Индекс McGoon 2,50.

Рентген от 27.04.2026 г.: на обзорной рентгенограмме органов грудной клетки: легочные поля без очаговых и инфильтративных теней. Корни легких структурны, легочной рисунок не изменен. Синусы плевры свободны. Сердечная тень в поперечнике не расширена. Аорта не изменена.

В плановом порядке 01.05.2026 г. произведена операция – радикальная коррекция Тетрады Фалло в условиях искусственного кровообращения.

Ранний послеоперационный период: был экстубирован на 1 сутки. Переведен в отделение на 2 сутки для дальнейшего лечения и наблюдения.

Обследования перед выпиской:

Общий анализ крови от 04.05.2026г.: Гемоглобин 118 г/л, Эритроциты в крови $4.15 \times 10^{12}/л$, Гематокритная вел. Ht 36,0 %, Тромбоциты в крови $76 \times 10^9/л$ Лейкоциты в крови $6.61 \times 10^9/л$ СОЭ 16 мм/ч, Эозинофилы 1,4 % Базофилы 0 % Лимфоциты 35,1% Моноциты 7,7%

Свертывающая система крови от 03.04.2026г.: Протромбиновое время 13,2 сек, ПТИ 95%, МНО 1,06.

Биохимические анализы от 03.05.2026 г.: Креатинин 54,9 мкмоль/л.

ЭКГ от 07.05.2026г.: ритм синусовый, правильный. ЧСС- 110 уд. в мин. ЭОС отклонено вправо.

ЭХОКГ от 04.05.2026 г: Аорта: не изменена, диаметр у корня - 2,2 см. В восходящем отделе d - 2,0 см. Левые отделы сердца: не расширены: ПЗР ЛП - 2,7 см. Толщина межжелудочковой перегородки в диастолу - 0,5 см; Толщина задней стенки ЛЖ в диастолу - 0,5 см. КДР - 3,1 см КДО - 39 мл. КСР - 1,6 см КСО - 7 мл. ФВ - 62 % по Тейхольцу. Зоны локального гипокинеза миокарда: не выявлено. Правые отделы сердца: не расширены. Правое предсердие - не расширено. Правый желудочек - 2,0 см. (норма < 3,5 см) S'' - 11 см/сек (N > 9,5 см/с); ПСПЖ в диастолу - 0,2 см (норма < 0,5 см) Аортальный клапан: створки три, уплотнены, раскрытие створок - 1,0 см. Пиковый систолический градиент - 8 мм рт. ст. Регургитация - незначительная (VC - 0,2 см) Митральный клапан: створки структурно не изменены, в противофазе. Пиковый диастолический градиент - 4 мм рт. ст. Регургитация - незначительная. (VC - 0,12 см) Трикуспидальный клапан: створки не изменены. Регургитация - незначительная. Градиент TR - 38 мм рт. ст. Клапан легочной артерии: не изменен, пиковый систолический градиент - 14 мм рт. ст. Регургитация - незначительная. Легочная артерия: не расширена, d ствола - 1,5 см (N < 2,5 см). ДЛА: систолический - 43 мм рт.ст. (норма < 35 мм рт.ст.) НПВ - 1,1 см (N < 2,1 см), коллабирует на вдохе более 50% Межпредсердная перегородка: не изменена, сброса крови нет. Межжелудочковая перегородка: не изменена, сброса крови нет. Перикард: не изменен, патологического количества жидкости не обнаружено. Заключение: Полости не расширены. Незначительная недостаточность аортального клапана. Нарушений глобальной и локальной сократимости ЛЖ и ПЖ не выявлено. Состояние после радикальной коррекции Тетрада Фалло от 01.05.2026г.

В отделении получал лечение: Цефтриаксон в/в кап., в/в кап., Гепарин п/к., Фуросемид в/в стр., Нольпаза per os., Панангин per os., Зонд 4 в/м., Ибупрофен per os., Верошпирон per os., Атровеит per os., Калия хлорид в/в кап., Дюфалак per os., Феброфид в/м.

На момент выписки: Общее состояние пациента удовлетворительное. Сознание ясное, адекватное. Положение активное. Температура тела в пределах нормы. Кожные покровы чистые, отеков нет. Дыхание жесткое, проводится одинаково с обеих сторон, хрипов нет. Гемодинамика стабильная, ритм сердца правильный, ЧСС 115 уд/мин. АД 90/60 мм.рт.ст. Живот мягкий, безболезнен, печень у края реберной дуги. Стул и диурез со стимуляцией регулярно. **Заживление послеоперационной раны первичным натяжением. Результат операции хороший.**

РЕКОМЕНДОВАНО:

- ПРОЙТИ ВТЭК по месту жительства.
- Консультация кардиолога по месту жительства.
- Избегать переохлаждений и простудных заболеваний, дозированная физическая нагрузка.
- Перед и после любыми инвазивными процедурами — антибиотикотерапия.
- Ежедневные перевязки послеоперационной раны, дыхательная гимнастика.
- Противопоказание к перелетам не имеются.

ПРОДОЛЖИТЬ ПРИЕМ ПРЕПАРАТОВ:

1. Тромбо асс 50 мг по 1 таб х вечером, под контролем ОАК, в течение 3-х месяцев.
2. Верошпирон или спиронолактон 25 мг по 1 таб х 2 раза в день, в 07:00 и 12:00 натощак, под контролем суточного диуреза, в течение 2-3х месяцев.
3. Фуросемид 40 мг по ¼ таб х 2 раза в день в 07:00 - 14:00, до еды, в течение 1 месяца.
4. Ибупрофен 100 мг - 5 мл по 5 мл х 3 раза в день, в течение 1-2 месяца.
5. Панангин по 1 таб х 3 раза в день в течение 1 месяца.
6. Пантопразол 40 мг по 1/2 таб х утром натощак, в течение 2-х недель.
7. Флемоксин Солютаб 500 мг по 2 таб х 3 раза в день 07:00-15:00-23:00, 10 дней.
8. Флуконазол 50 мг по 1 кап х через день 145.

Леч. врач: Касымбеков Ж.К.

Зав. отд.: Токтосунова Д.Б.

Зам. директора по леч. работе: Джамбаева М.К.



ОКПО	26614805	Төлөөчү Плательщик	Дебет Счет №	1091420141990134
ИНН	02906200910155	Общественный фонд "имени Зиты и Гиты Резахановых"		
Регистр № СФКР	02-23954	Төөлөөчүнүн банкы Банк плательщика		
БИК (МФО)	109014	Филиал ОАО "Оптима Банк" в г.Бишкек №3		
Алууучу Получатель		ОсОО Добрые сердца инн 02406202410053		Кредит Счет №
				1280026055821372
		Счет №		
БИК (МФО)	128002	Алуучунун банкы Банк получателя		
		Бишкекский Центральный ФАОЗТ КИКБ		
Суммасы сөз менен Сумма прописью		Эки жүз сексен миң сом 00 тыйын Двести восемьдесят тысяч сом(а/ов) 00 тыйын(а)		Сумма
				280000.00 KGS
Төлөө коду Код платежа	14231500	Төлөөнүн багыты Назначение платежа		
		за операцию Рахманбердиев Азирет 2023 г.р.		
Первый подписант - Резаханова Зумрият Рамазановна		  ПРОВЕДЕН ИНН 00904199310033		
Второй подписант -				
М.О М.П		Кол тамгасы Подписи		Төлөөчү банктын белгиси отметки банка-плательщика

ОКПО	26614805	Төлөөчү Плательщик	Дебет Счет №	1091420141990134
ИНН	02906200910155	Общественный фонд "имени Зиты и Гиты Резахановых"		
Регистр № СФКР	02-23954	Төөлөөчүнүн банкы Банк плательщика		
БИК (МФО)	109014	Филиал ОАО "Оптима Банк" в г.Бишкек №3		
Алуучу Получатель		Транзитные счета для обслуживания физ.лиц ОРБ		Кредит Счет №
				1404172099950001
				Счет №
БИК (МФО)	109014	Алуучунун банкы Банк получателя		
		Филиал ОАО "Оптима Банк" в г.Бишкек №3		
Суммасы сөз менен Сумма прописью		Он жети миң эки жүз жетимиш жети сом 50 тыйын Семнадцать тысяч двести семьдесят семь сом(а/ов) 50 тыйын(а)		Сумма
				17277.50 KGS
Төлөө коду Код платежа	21111100	Төлөөнүн багыты Назначение платежа		
		ОФ имени Зиты и Гиты Резахановых зарплата за апрель 2026 года 1090145005810423		
Первый подписант - Резаханова Зумрият Рамазановна		  Оптима Банк ПРОВЕДЕН ИНН 00904199310033		
Второй подписант -				
М.О М.П		Кол тамгасы Подписи		Төлөөчү банктын белгиси отметки банка-плательщика

ОКПО	26614805	Төлөөчү Плательщик	Дебет Счет №	1091420141990134
ИНН	02906200910155	Общественный фонд "имени Зиты и Гиты Резахановых"		
Регистр № СФКР	02-23954	Төөлөөчүнүн банкы Банк плательщика		
БИК (МФО)	109014	Филиал ОАО "Оптим Банк" в г.Бишкек №3		
Алуучу Получатель		Ленинское УГНС г.Бишкек	Кредит Счет №	4402052000100173
			Счет №	
БИК (МФО)	440001	Алуучунун банкы Банк получателя		
		Центральное Казначейство КР		
Суммасы сөз менен Сумма прописью		Он алты миң бир жүз он алты сом 22 тыйын Шестнадцать тысяч сто шестнадцать сом(а/ов) 22 тыйын(а)		Сумма 16116.22 KGS
Төлөө коду Код платежа	12111110	Төлөөнүн багыты Назначение платежа		
		ОФ имени Зиты и Гиты Резахановых страх.взносы за март 2026 года инн 02906200910155		
Первый подписант - Резаханова Зумрият Рамазановна Второй подписант -		  ПРОВЕДЕН ИНН 00904199310033		
М.О М.П		Кол тамгасы Подписи		Төлөөчү банктын белгиси отметки банка-плательщика

ОКПО	26614805	Төлөөчү Плательщик	Дебет Счет №	1091420141990134
ИНН	02906200910155	Общественный фонд "имени Зиты и Гиты Резахановых"		
Регистр № СФКР	02-23954	Төөлөөчүнүн банкы Банк плательщика		
БИК (МФО)	109014	Филиал ОАО "Оптим Банк" в г.Бишкек №3		
Алууучу Получатель			Кредит Счет №	1180000111013575
			Счет №	
БИК (МФО)	118005	Алуучунун банкы Банк получателя		
			Филиал "ДКИБ-Главный" ЗАО "Демир Кыргыз Интернэшнл банк"	
Суммасы сөз менен Сумма прописью			Сумма	3500.00 KGS
Уч миң беш жүз сом 00 тыйын Три тысячи пятьсот сом(а/ов) 00 тыйын(а)				
Төлөө коду Код платежа	22154100	Төлөөнүн багыты Назначение платежа		
		ОФ имени Зиты и Гиты Резахановых расходы подотчет		
Первый подписант - Резаханова Зумрият Рамазановна		 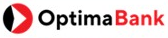 ПРОВЕДЕН ИНН 00904199310033		
Второй подписант -				
М.О М.П		Кол тамгасы Подписи		Төлөөчү банктын белгиси отметки банка-плательщика

ОКПО	26614805	Төлөөчү Плательщик	Дебет Счет №	1091420141990134
ИНН	02906200910155	Общественный фонд "имени Зиты и Гиты Резахановых"		
Регистр № СФКР	02-23954	Төөлөөчүнүн банкы Банк плательщика		
БИК (МФО)	109014	Филиал ОАО "Оптим Банк" в г.Бишкек №3		
Алууучу Получатель			Кредит Счет №	1030120392166685
Камчыбекова Айза Камчыбековна			Счет №	
БИК (МФО)	103001	Алуучунун банкы Банк получателя		
Суммасы сөз менен Сумма прописью		ОАО "Мбанк"		
Эки миң төрт жүз сом 00 тыйын Две тысячи четыреста сом(а/ов) 00 тыйын(а)		Сумма	2400.00 KGS	
Төлөө коду Код платежа	22154900	Төлөөнүн багыты Назначение платежа		
		ОФ имени Зиты и Гиты Резахановых расходы п/о		
Первый подписант - Резаханова Зумрият Рамазановна		  ПРОВЕДЕН ИНН 00904199310033		
Второй подписант -				
М.О М.П		Кол тамгасы Подписи		Төлөөчү банктын белгиси отметки банка-плательщика