



Благотворительный интернет-фонд

Помоги.Орг

Благотворительный интернет-фонд Помоги.Орг
125047 г. Москва, 1-й Тверской-Ямской пер., д. 18
Тел./факс 8 (499) 250-0244, 8 (903) 777-65-53
pomogi@gmail.com; <http://pomogi.org>
ОКПО78395593 ОГРН1057748529684
ИНН7702579448/КПП770201001

Отчет по сбору #adelya на оплату лекарств

Получатель помощи: Джанарова Аделя, 21.10.2020 г.р., диагноз – Врожденный порок сердца

Сумма сбора с учетом комиссии платежной системы	185 040 р.
Получено на р/с БИФ Помоги.Орг	185 286 р.
Смета расходов	
1. Препарат Траклир ДТ 32 мг №56 таб дисперг	299 797 р.
Дополнительные расходы	
Комиссия платежной системы (2,8%)	5 188 р.
Итого	304 985 р.

Недостающие сумма в размере 119 699 р добавлена из собственных средств фонда.

Генеральный директор



С.С. Нежелская



Джапарова Аделя Кадырбековна, рожд. 21.10.2020, возраст: 2 года 10 мес. 10 дн.
Отделение ОЛГ, ИБ № 7756.23, поступила 29.08.2023, выбыла 01.09.2023 (окончание лечения)
Гр. крови: 0(I), резус-фактор: Положительный.

Эпикриз выписной, неоперированного больного

01.09.2023 15:55:56

Жалобы со слов матери плохая прибавка в весе, утомляется, одышка, потливость.

Данные анамнеза: В 8 месяцев жизни появились жалобы на кашель, одышку, цианоз носогубного треугольника, слабость, вялость, повышение температуры тела. Лечились по м/ж сиропами от кашля и парацетомолом-без эффекта. 19 01 2021 - 25 01 2021 госпитализация в отд кардиоревматологии Ошской межобластной детской клинической больницы. Установлен диагноз: ВПС ДМЖП ДМПП ОАП АВК неполная орма НК 2а ст, застойная двухсторонняя пневмония. проводилось лечение: фуросемид, верошпирон, цефтриаксон, панангин, эуфиллин, дексаметазон. Выписаны на терапии верошпирон 1/4 таб x 2 раза в сутки 10 дней. Рекомендована консультация кардиохирурга.

05 04 2021 - 13 04 2021 госпитализация в Базар-Коргонской территориальной больнице. по поводу пневмонии. получала сальбутамол, ампициллин, гентамицин, дексаметазон.

23 04 2021- 30 04 2021 госпитализация в отд детской кардиохирургии и кардиологии Южного регионального научного центра ССХ. Установлены диагнозы: полная форма АВК, Нед МК 1 ст Нед ТК 1 ст. ЛГ. Назначен верошпирон 1/4 таб x 2 раза в сутки 10 дней. Рекомендовано наблюдение кардиолога по м/ж.

С 05.12.22 по 06.12.22 находилась в НХВПС НМИЦССХ. При АКГ выявлено инородное тело в проекции органов брюшной полости, в связи с чем ребенок был переведен в ДГКБ им Н.Ф. Филатова, где инородное тело (заколка) было удалено с помощью эндоскопа.

С 10.02.2023 по 15.02.2023г. ребенок находился в ОЛГ НМИЦССХ. По данным обследования верифицирован ВПС, диагностирована легочная гипертензия (давление в ЛЖ 87/0/20 мм рт.ст., давление в ЛА 135/67 (среднее 93) мм рт.ст., давление в аорте 93/66 (среднее 75) мм рт.ст. ДЗЛА 15 мм рт.ст. ОЛС 12 ед. Вуда/м2. Таким образом, ребенку с ДМЖП, ДМПП и ВЛГ был рекомендован прием бозентана и силденафила в возрастных дозировках.

В настоящее время госпитализируется в ОЛГ НМИЦССХ для динамического обследования и определение возможности хирургического лечения.

Проводившиеся ранее КГ/АКГ: АКГ от 06.12.2022, 13.02.2023.

Ранее проводившееся стационарное лечение: 19 01 2021 - 25 01 2021 госпитализация в отд кардиоревматологии Ошской межобластной детской клинической больницы. обследование и лечение.

05 04 2021 - 13 04 2021 госпитализация в Базар-Коргонской территориальной больнице. по поводу пневмонии, обследование и лечение.

23 04 2021- 30 04 2021 госпитализация в отд детской кардиохирургии и кардиологии Южного регионального научного центра ССХ. обследование и лечение.

С 05.12.22 по 06.12.22 находилась в НХВПС НМИЦССХ.

Операций по сердечнососудистой патологии не было.

Медикаментозное лечение по поводу основного заболевания: верошпирон.

Принимаемые препараты(на момент госпитализации): Траклир ДТ 8 мг 2 раза в день, силденафил 5 мг 3 раза в день, верошпирон по 1/2 x 2 раз в день, фуросемид 10 мг x 1 раз в сутки через сутки, панангин по 1 таб x 1 раз в день через день, триметазидин 1/4 таб x 2 раза в день, элькар по 10 кап x 2 раза в день.

Непереносимые препараты со слов пациента (его родственников) - отсутствуют (или неизвестны).

АНАМНЕЗ ЖИЗНИ (29.08.2023)

Аллергические реакции со слов пациента (его родственников) отсутствуют.

Состояние здоровья родителей и родственников больного: со слов матери, наследственность по ССС неотягощена.

Ребенок от 3 беременности, 3 родов.

Братья и сестры (возраст, состояние здоровья, причины смерти): 1 беременность - мальчик 5 лет, здоров; 2 беременность - мальчик 3 лет, здоров; 3 беременность - данная пациентка

Число беременностей матери 3.

Течение беременности в первые три месяца: без особенностей, после трех месяцев: б/о.

Контакта с инфекциями при беременности нет.

Роды в срок самостоятельные род, исход родов: Живорожденный

Сведения о ребенке

При рождении вес 3150 кг, рост 51 см.

Перенесенные заболевания: ОРЗ - нет, пневмония - дважды в 2021г, В контакте с инфекционными больными за последние 21 день не находился.

Травмы: нет.

Перенесенных операций не было.

Перенесенных гемотрансфузий не было.

Антибактериальная терапия: азитромицин в ноябре 2022, бисептол.

Прививки: по возрасту.

Объективное обследование: Общее состояние больного тяжелое. Тяжесть состояния обусловлена тяжелой НК, ВЛГ на фоне некорригированным ВПС

Рост(см) 81 Вес(кг) 10,25. Площадь поверхности тела: BSA = 0,48. BMI = 113,89.

Развитие подкожной клетчатки умеренное. Отеков нет. Окраска кожи бледно-розовая. Не изменены, чистые. Насыщение

Джапарова Аделя Кадырбековна / Эпикриз



**ФГБУ «Национальный медицинский исследовательский центр
сердечно-сосудистой хирургии им. А.Н. Бакулева» Минздрава России**

ОГРН 1027739402437
121552, Москва, Рублевское шоссе, д. 135, 119049, Москва, Ленинский просп., д. 8
www.bakulev.ru, +7(495) 268-03-28

капиллярной крови кислородом: 88%. Слизистые цианотичные. Не изменены, чистые. Лимфатические узлы доступны пальпации, не увеличены. Врожденных уродств или дефектов развития нет.
Грудная клетка диспластическая, сердечный горб.
Легкие, данные перкуссии: ясный легочный звук. Сатурация по пульсоксиметру 85-88 % на воздухе. ЧД 29 в мин.
Дыхание везикулярное. Хрипов нет.
Тоны сердца ритмичные, 1 тон нормальный, 2 тон усиленный, над ЛА, ЧСС 119 уд/мин. Частота пульса 119, умеренное.
Пульсация на верхних и нижних конечностях: сохранена. Артериальное давление: на левой руке - 99/60, на правой руке - 98/58.
Язык влажный, чистый. Печень расположена справа, +1,0 см из под края реберной дуги. Селезенка не пальпируется. Стул на момент осмотра отсутствует. Мочеполовая система сформирована правильно по женскому типу.
Зрение не нарушено. Слух аудиотест не проводился. Нервная система контакту доступна. Умственное развитие контакту доступна, сознание ясное.

ЭКГ: ЭКГ (30.08.2023 10:08:17)

Синусовый ритм с ЧСС 120 уд в мин. ЭОС отклонена вправо. Признаки гипертрофии левого желудочка, дилатации правых камер

ЭхоКГ: ЭХОКГ (УЗИ) (29.08.2023 11:34:28)

Описание: Левое предсердие: особенности: увеличено

Левый желудочек:

по Тейхольцу: КСР 2.9 см КДР 3.8 см КСО 32.2 мл КДО 62.0 мл УО 29.7 мл ФВ 48.0 % ФУ 23.7 %

особенности: увеличен значительно

Митральный клапан: створки тонкие, не изменены

фиброзное кольцо 24.0 мм

регургитация 1+

Аорта: восходящая 13.0 мм

Дуга: особенности: Зон сужения дуги и перешейка убедительно не выявлено

Аортальный клапан: не изменен

фиброзное кольцо 16.0 мм

Правое предсердие:

особенности: увеличено

Правый желудочек (приточный отдел):

КСР 2.9 см

особенности: умер. увеличен, трабекулярность в верх. отделе повышена

Легочная артерия: ствол 22.0 мм особенности: расширена

Правая легочная артерия: 14.0 мм

Левая легочная артерия: 13.0 мм

Клапан легочной артерии: не изменен

фиброзное кольцо 18.0 мм регургитация мин

градиент давления 5.0 мм рт.ст.

Трикуспидальный клапан: створки уплотнены, умерен. укорочение хорд

фиброзное кольцо 17.0 мм

Межжелудочковая перегородка: Большой ДМЖП приточный перимембр. с захватом мышечной части - 16-17 мм

право-левый сброс крови

Межпредсердная перегородка: ДМПП вероятно первичный, но расщепления ПС МК нет - 13-14 мм, ООО 3 мм

(лево-правый сброс)

Перикардиальный выпот: нет

Дополнительные особенности: ОАП - сброса в ЛА убедительно не выявлено

РЕБЕНОК ОСМОТРЕН В КРАЙНЕ БЕСПОКОЙНОМ СОСТОЯНИИ!

Заключение: Большой ДМЖП с право-левым сбросом. ДМПП. ООО. Небольшая гипоплазия ф.к. ТК. Дилатация ЛДЖ (ФВЛЖ 45-48%). ВЛГ.

Лабораторные методы исследований: Биохимические исследования (результат тестирования от 30.08.2023)

Щелочная фосфатаза - 122 Ед/л; Общий билирубин - 9.2 мкмоль/л; Креатинин - 37.1 мкмоль/л; Глюкоза - 3.95 ммоль/л;

Мочевина - 3.2 ммоль/л; Калий - 4.2 ммоль/л; Натрий - 139 ммоль/л; Железо - 8.3 мкмоль/л; Аланинаминотрансфераза -

10 Ед/л; Общий белок - 60 г/л; Альбумин - 39 г/л; Аспартатаминотрансфераза - 33 Ед/л

Гематологические исследования (результат тестирования от 30.08.2023)

Лейкоциты - $5.99 \cdot 10^9/\text{л}$; Нейтрофилы - $4.01 \cdot 10^9/\text{л}$; Нейтрофилы - 67 %; Моноциты - $0.31 \cdot 10^9/\text{л}$; Моноциты - 5.2

%; Эозинофилы - $0.06 \cdot 10^9/\text{л}$; Эозинофилы - 1 %; Базофилы - $0.02 \cdot 10^9/\text{л}$; Базофилы - 0.3 %; Лимфоциты - 1.59

$\cdot 10^9/\text{л}$; Лимфоциты - 26.5 %; Эритроциты - $4.88 \cdot 10^{12}/\text{л}$; Гемоглобин - 93 г/л; Гематокрит - 33 %; Средний объем

эритроцитов - 67.6 фл; Среднее содержание гемоглобина в эритроците - 19.1 пг; Средняя концентрация гемоглобина в

эритроците - 282 г/л; Показатель анизоцитоза эритроцитов - 26.2 %; Тромбоциты - $187 \cdot 10^9/\text{л}$; Средний объем

тромбоцита - 9.1 фл; Тромбоциты - 0.17 %; Ширина распределения тромбоцитов - 11.6 фл

КЩС, электролиты, метаболиты (результат тестирования от 30.08.2023)

pH - 7.276; pCO_2 - 56.1 мм рт.ст.; pO_2 - 61.2 мм рт.ст.; ctHb - 97 г/л; sO_2 - 85.8 %; FO_2Hb - 83.1 %; FCOHb - 2.3 %;

FHHb - 13.8 %; K - 4.3 ммоль/л; Na - 139 ммоль/л; Ca - 1.28 ммоль/л; Cl - 105 ммоль/л; Glu - 4.6 ммоль/л; Lac - 1.1



ФГБУ «Национальный медицинский исследовательский центр
сердечно-сосудистой хирургии им. А.Н. Бакулева» Минздрава России

ОГРН 1027739402437
121552, Москва, Рублевское шоссе, д. 135, 119049, Москва, Ленинский просп., д. 8
www.bakulev.ru, +7(495) 268-03-28

ммоль/л; HCO_3^- - 25.3 ммоль/л; Hct - 30.2 %; $\text{pCO}_2(\text{T})$ - 56.1 мм рт.ст.; $\text{pO}_2(\text{T})$ - 61.2 мм рт.ст.; BE - -1.4 -; Температура - 37 град С

КЩС, электролиты, метаболиты (результат тестирования от 30.08.2023)
 pH - 7.276 -; pCO_2 - 54.1 мм рт.ст.; pO_2 - 56.6 мм рт.ст.; ctHb - 95 г/л; sO_2 - 80.4 %; FO_2Hb - 78.6 %; FCONb - 1.3 %;
 FNHb - 19.1 %; FMetHb - 1 %; K - 3.9 ммоль/л; Na - 137 ммоль/л; Ca - 1.22 ммоль/л; Cl - 106 ммоль/л; Glu - 4.7 ммоль/л;
 Lac - 1.4 ммоль/л; p50 - 34.58 мм рт.ст.; HCO_3^- - 24.4 ммоль/л; Hct - 29.6 %; BE - -2.1 -

Серология инфекций (результат тестирования от 30.08.2023)
Антитела к ВИЧ 1,2 - Не обнаружено -; Антитела, суммарные к *Treponema pallidum* - Не обнаружено -; Поверхностный
антиген вируса гепатита В (HBsAg) - Не обнаружено -; Антитела к вирусу гепатита С (anti-HCV) - Не обнаружено -

АКТ: АКТ ВПС (30.08.2023 10:31:44): Заключение: Высокая легочная гипертензия. Примечание: Данные гемодинамики
после пяти минутной инсuffляции 100% кислородом:
 ЛА 86/45/65 мм рт. ст., АД 82/64/71 мм рт. ст.

$\text{ПЖ}(\text{сист})=89$ $\text{ПЖ}(\text{диаст}_\text{н})=9$ $\text{ЛАст}(\text{сист})=89$ $\text{ЛАст}(\text{диаст})=57$ $\text{ЛАст}(\text{ср})=71$ $\text{ЛЖ}(\text{сист})=84$ $\text{ЛЖ}(\text{диаст}_\text{н})=14$
 $\text{АД}(\text{сист})=89$ $\text{АД}(\text{сист})=63$ $\text{АД}(\text{сист})=73$

Заключение врачебного консилиума: Консилиумом изучены данные анамнеза, результаты объективного, лабораторного
и инструментального обследования. Из анамнеза известно, что после стационарного обследования в феврале 2023г. в ОЛГ
НМИЦССХ диагностирована супрасистемное давление в ЛА с выраженной артериальной гипоксемией и была
иницирована комбинированная ЛАГ-специфическая терапия бозентаном и силденафилом в возрастных дозировках
согласно Европейским и Российским рекомендациям по лечению легочной гипертензии по жизненным показаниям.
В настоящее время (29.08.2023г) ребенок поступил с целью дообследования, оценки динамики состояния и определение
возможности хирургической коррекции.

Результаты клинико-инструментальных обследований:
По данным ЭхоКГ: Большой ДМЖП с право-левым сбросом. ДМПП. ООО. Умеренная гипоплазия фиброзного кольца ТК.
Дилатация ЛЖ (ФВЛЖ 45-48%). ВЛГ.

При катетризации сердца - легочная гипертензия (давление в ПЖ 89/0/9 мм рт.ст., давление в ЛА 89/57 (среднее 71) мм рт.
ст., давление в аорте 89/63 (среднее 73) мм рт. ст. ДЗЛА 14 мм рт.ст. Индекс легочного сосудистого сопротивления
(ILCC) 10 Ед. Вуда/ м^2 .

Тест на вазореактивность отрицательный.

Отмечается также выраженная артериальная гипоксемия, сатурация артериальной крови кислородом (SaO_2) 86%, после
физических нагрузках снижается до 78%.

Хирургическая коррекция ВПС в настоящее время не показана в связи с крайне высоким
операционно-анестезиологическим риском.

С учетом положительной динамики с улучшением клинического состояния, а также снижением давления в легочной
артерии, рекомендуется продолжить ранее назначенную комбинированную ЛАГ- специфическую терапию:

- бозентан в лекарственной форме 'Траклиз ДТ' 16 мг 2 раза в сутки под контролем биохимических анализов крови (АСТ,
АЛТ) 1 раз в 3 мес.

- силденафил 5 мг 3 раза в сутки. Препараты назначены по жизненным показаниям в соответствии с Российскими и
Европейскими рекомендациями по лечению легочной гипертензии !!!

Продолжить базовую терапию, о результатах обследования профильных специалистов сообщить в НМИЦССХ. Лечение в
стационаре завершает. Выписывается под наблюдение кардиолога по месту жительства. Контроль в НКО НМИЦССХ
через 6 месяцев.

Лучевая нагрузка(мзв): 12.

ДИАГНОЗ КЛИНИЧЕСКИЙ ЗАКЛЮЧИТЕЛЬНЫЙ (ПРИ ВЫПИСКЕ):

Основное заболевание:

Врожденный дефект межжелудочковой перегородки [Хроническая сердечно-легочная недостаточность. ВПС: Дефект
межжелудочковой перегородки с право-левым сбросом. Дефект межпредсердной перегородки. Умеренная гипоплазия
фиброзного кольца трикуспидального клапана.], Код по МКБ Q21.0;

Высокая легочная артериальная гипертензия. Выраженная артериальная гипоксемия. НК 2А ст. ФК ЛГ3..

Дополнительные сведения о заболевании: Недостаточность кровообращения - 2А. Функциональный класс - 3.
Недостаточность кровообращения - 2А. Функциональный класс - 3.

Рекомендации при выписке:

- наблюдение кардиолога по месту жительства;
- отвод от профилактических прививок на 1 год;
- ограничение физических нагрузок;
- продолжить приём: - Бозентан (Траклиз ДТ) 16 мг 2 раза в день под контролем биохимических анализов крови
(АСТ, АЛТ) 1 раз в 3 мес.
- Силденафил 5 мг 3 раза в день.

Препараты назначены по жизненным показаниям в соответствии с Российскими и Европейскими рекомендациями по
лечению легочной гипертензии !!!

Давыдова Аделя Кадырбековна (интерн)



ФГБУ «Национальный медицинский исследовательский центр
сердечно-сосудистой хирургии им. А.Н. Бакулева» Минздрава России

ОГРН 1027739402437

121552, Москва, Рублевское шоссе, д. 135., 119049, Москва, Ленинский просп., д. 8
www.bakulev.ru, +7(495) 268-03-28

- Спиронолактон 12,5 мг 2 раза в день в течение месяца.
- Фуросемид 5 мг 1 раз утром по балансу, 10 дней.
- Калия-магния аспарагинат 1 таб 3 раза в день в течение месяца.

Вышеперечисленные рекомендованные лекарственные средства могут по решению лечащего врача медицинской организации, к которой прикреплен пациент, заменены на аналогичные по МНН

- коррекция терапии осуществляется врачом по месту жительства;
- контроль в НМИЦ ССХ им. А.Н. Бакулева через год по предварительной записи в НКО: Единый номер: +7 (495) 268-03-28, эл. почта: 205_kabinet@bakulev.ru, сайт <https://bakulev.ru> или в отделении реабилитации медицинской организации кардиологического профиля;

В период госпитализации совместно пребывал с законным представителем:
Мамытова Гулмира Эркинбековна

Отметка о выдаче листка нетрудоспособности:
не выдавался

Лечащий врач Сабитов А.А.

Руководитель отделения Черногров И.Е.

Мне, _____, даны полные и всесторонние разъяснения, включая ответы на заданные мной вопросы по рекомендациям, указанным в выписном эпикризе. Претензий к выполненным приёму, осмотру, проведению диагностических мероприятий и лечению не имею. Один экземпляр выписного эпикриза получил. Мной прочитан выписной эпикриз, согласен (а) с данными обследования и лечения, а также данными мне рекомендациями, в чём расписываюсь собственноручно:

01. 08 2023 г.

Подпись

 



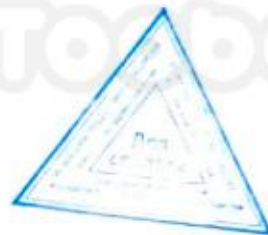

Поставщик Акционерное общество "Фирма ЕВРОСЕРВИС", ИНН 7731241639/774950001, тел. (495) 789-46-19
 Адрес 142717, Московская область, г. Видное, п. Развилка, тер. квартал 1, влд. 7, помещ. кабинет 160

Образец заполнения платежного поручения

АО "РАЙФФАЙЗЕНБАНК", г.Москва Банк получателя		БИК	044525700	
		Сч №	30101810200000000700	
ИНН	7731241639	КПП	774950001	Сч №
Акционерное общество "Фирма ЕВРОСЕРВИС"				40702810800000015757
Получатель		Вид оп.	01	Срок плат.
		Наз.		Очер. плат.
		Код		Рез. поле
				6

Примечание: Обязательно в назначении платежа указывать № счета (или) № накладной, дату документа!

Внимание! Счет действителен в течение 5 рабочих дней. Неоплаченный счет аннулируется. Товар отпускается по приходу денег на расчетный счет Поставщика при наличии доверенности и паспорта. Оплата счета означает согласие с условиями поставки товара.
 Срок поставки товара согласовывается дополнительно!! УВЕДОМЛЕНИЕ ОБ ОПЛАТЕ СЧЕТА ОБЯЗАТЕЛЬНО!

Счет № СЧ 00046993 от 07.09.2023

БИФ "Помоги.Орг", 7702579448

Платательщик

Адрес 129090, г. Москва, ул. Троицкая, д. 7/1, стр. 2 Телефон: 8 499 250 0244, 8 926 900 9809

Предоплата

Банковские
реквизиты

Примечание

Грузополучатель Мамытова Гулмира Эркинбековна

№ п/п	Описание позиции	Количество	Единица измерения	Цена, руб. коп.	Сумма, руб. коп.
1	Траклир ДТ 32 мг №56 таб дисперг.	3	упак	99 932,58	299 797,74
Счет содержит 1 порядковых номеров записей					Всего по счету 299 797,74
					В т.ч. НДС 27 254,34
					Всего к оплате с НДС 299 797,74

Всего выписано на сумму Двести девяносто девять тысяч семьсот девяносто семь руб. 74 коп., в том числе НДС Двадцать семь тысяч двести пятьдесят четыре руб. 34 коп.



Руководитель

(подпись)

Беякова О. И.*

(ф.и.о.)

Бухгалтер

(подпись)

Беякова О. И.*

(ф.и.о.)

*Основание: Приказ №01 от 09.01.23

Автор документа Оператор ЕВРОСЕРВИС

07.09.2023

Поступ. в банк плат.

07.09.2023

Списано со сч. плат.

0401060

ПЛАТЕЖНОЕ ПОРУЧЕНИЕ № 819

07.09.2023

электронно

Дата

Вид платежа

Сумма
прописью

Двести девяносто девять тысяч семьсот девяносто семь рублей 74 копейки

ИНН 7702579448

КПП 770201001

Сумма

299797-74

БИФ ПОМОГИ.ОРГ

Сч. №

40703810022000000423

Платательщик

Филиал "Центральный" Банка ВТБ (ПАО) г Москва

БИК

044525411

Сч. №

30101810145250000411

Банк плательщика

АО "Райффайзенбанк" г Москва

БИК

044525700

Банк получателя

Сч. №

30101810200000000700

ИНН 7731241639

КПП

Сч. №

40702810800000015757

АО "Фирма ЕВРОСЕРВИС"

Вид оп.

01

Срок плат.

Наз. пл.

Очер. плат.

5

Код

0

Рез. поле

Получатель

Оплата по счету N Сч 00046993 от 07.09.2023 за препарат Траклир ДТ 32 мг (Джапарова Аделя, проект "Экстренная помощь").

НДС не облагается

Назначение платежа

Подписи

Отметки банка

Подписано ЭП

Баранова Людмила Андреевна

ЭП верна

ФИЛИАЛ "ЦЕНТРАЛЬНЫЙ" БАНКА
ВТБ (ПАО)
БИК 044525411
к/с 30101810145250000411

Исполнен

07.09.2023 16:42:46

АО "Фирма ЕВРОСЕРВИС", 142717, Московская. обл., г. о. Ленинский, п. Развилка, тер. квартал 1, влд. 7, ИНН/КПП: 7731241639/50301001, тел.: (495) 789-46-19, факс: (495) 789-46-19, Р/с-40702810800000015757, К/с-30101810200000000700, БИК-044525700, АО "РАЙФАЙЗЕНБАНК", г.Москва

Форма по ОКУД
по ОКПО

Код
0330212
44483442

(организация - грузоотправитель, адрес, телефон, факс, банковские реквизиты)
(структурное подразделение)

Вид деятельности по ОКДП
по ОКПО

52.31

Грузополучатель Мамытова Гулмира Эркинбековна.

Акционерное общество "Фирма ЕВРОСЕРВИС", 142717, Московская область, г. Видное, п. Развилка, тер. квартал 1, влд. 7, помещ. кабинет 160, ИНН/КПП: 7731241639/774950001, тел.: (495) 789-46-19, факс: (495) 789-46-19, Р/с-40702810800000015757, К/с-30101810200000000700, БИК-044525700, АО "РАЙФАЙЗЕНБАНК", г.Москва

по ОКПО 44483442

Платательщик
Основание
Опл. в теч.

БИФ "Помоги Орг", 129090, г. Москва, ул. Троицкая, д. 7/1, стр. 2, ИНН: 7702579448 тел.: 8 499 250 0244, 8 926 900 9809, факс: , Р/с-40703810822000000423, К/с-30101810345250000745, БИК-044525745, ФИЛИАЛ №7701
БАНКА ВТБ (ПАО), г.Москва

Предоплата

номер

дата

Транспортная накладная

номер РН 00080198

дата 11.09.2023

Вид операции

Товарная накладная №

Номер документа

Дата составления

РН 00080198

11.09.2023

п/п	Товар	код	Единица измерения		Серия	Количество		Масса, брутто (кг)	Количество (масса, нетто)	Цена, руб. коп.	Сумма без учета НДС, руб. коп.	НДС		Сумма с учетом НДС, руб. коп.
			наименование, характеристика, сорт, артикул товара	код		в одном месте	штук					ставка, %	сумма, руб. коп.	
1	Траклир ДТ 32 мг №56 таб дисперг.	4602243005505	упак	778	JP051A01 01*	1,00	3	0	3	90 847,80	272 543,40	10	27 254,34	299 797,74
* ИС МДЛП (Маркировка, прямой акцент) Всего по накладной						3	0	3	X	272 543,40	X	27 254,34	299 797,74	

Товарная накладная имеет приложение на -- листах и содержит 1 порядковых номеров записей

Всего мест (штук) 3 Три 00

Масса груза (нетто) кг 162 г

0,162 кг

Масса груза (брутто) кг 00 г

0 кг

Приложение (паспорта, сертификаты и т.п.) на -- листах

Всего отпущено на сумму Десяти девяносто девять тысяч семьсот девяносто семь рублей 74 копейки

Отпуск разрешил ген. директор

Главный (старший) бухгалтер

Отпуск груза
произвел зав. складом

М.П.

11.09.2023

Белякова О. И.*

Белякова О. И.*

Рахманов Д.Х.

Рахманов Д.Х.

По доверенности № -- выданной

кем, кому (организация, должность, фамилия, и. о.)

Груз принял

Груз получил

грузополучатель

М.П.

должность

подпись

подпись

подпись

подпись

подпись

подпись

подпись

подпись

подпись

подпись

подпись

подпись

подпись

подпись

подпись

подпись

подпись

подпись

подпись

подпись

подпись

подпись

подпись

подпись

подпись

подпись

подпись

подпись

20 года

*Основание: Приказ №01 от 09.01.23

Автор документа: Оператор ЕВРОСЕРВИС