



ОБЩЕСТВЕННЫЙ ФОНД
«имени Зиты и Гиты Резахановых»

КООМДУК ФОНД
«Зита жана Гита Резахановалар атындагы»

720038, г. Бишкек, мкр. «Джал-23», д.7 кв. 30, моб. тел.: +996 (555) 01-21-05, +996 (3134) 6-11-36, +996 (312) 45-33-50

Наши реквизиты: ОАО «Optima Bank p/c: 1091420141990134 БИК 109014

Финансовый отчет
о расходовании денежных средств, собранных для подопечного Аскарбекова Омара

На счет Общественного фонда "имени Зиты и Гиты Резахановых" на платформе Тооба было собрано 172 950 рублей, что в переводе на сомы составило 167 762 сомов в качестве благотворительной помощи для оплаты операции и приобретения оксигенатора для Аскарбекова Омара.

На расчетный счет Общественного фонда «имени Зиты и Гиты Резахановых» поступили средства через оператора ООО НКО "Юмани" за минусом комиссии 2,8% - 4 843 рубля (4 698 сомов), сумма после вычета составила 168 107 рубля, что равно 163 064 сомам.

Были израсходованы денежные средства в сумме 163 084 сом в.т.ч.

1. Оплата за лечение в НИИХСТО – 72 300 сом
2. Приобретение оксигенатора – 65 600 сом
3. Административные расходы -25 184 сом

Примечание: Разница в размере 20 сомов (21 рубля) – дополнительные расходы из средств Фонда.

Прилагаются:

1. Платежное поручение №42 от 19.02.2024 года на сумму 72 300 сом
2. Платежное поручение №43 от 19.02.2024 года на сумму 65 600 сом
3. Платежное поручение №45 от 20.02.2024 года на сумму 8 230 сом
4. Платежное поручение №44 от 20.02.2024 года на сумму 10 714 сом
5. Платежное поручение №42 от 26.02.2024 года на сумму 6 000 сом
6. Платежное поручение №28 от 14.02.2024 года на сумму 240 сом

Директор



Резаханова З.Р.



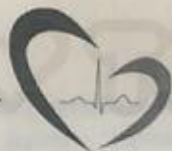

НИИ ХИРУРГИИ СЕРДЦА И ТРАНСПЛАНТАЦИИ ОРГАНОВ

Республика Кыргызстан г. Бишкек. Ул. Тоголок – Молдо – 3. тел. 66-29-15

www.cardiosurgery.kg

Отделение хирургии врожденных пороков сердца.

Выписной эпикриз из ИБ № 262/60

Ф.И.О.: Аскарбеков Омар Уланович

Группа крови: АВ(IV), Rh (+)

Дата рождения: 23.01.2015г.р.

Дата госпитализации: 11.03.2024 год.

Рост-120см. Вес-18 кг.

Дата выписки: 20.03.2024 года.

Клинический диагноз: ВПС. Дефект межпредсердной перегородки. СНФК II (NYHA). Легочная гипертензия. Состояние после операции: «Пластика дефекта межпредсердной перегородки в условиях искусственного кровообращения от 14.03.2024 года».

Жалобы при поступлении: со слов мамы жалобы на одышку, сердцебиение, быструю утомляемость при физических нагрузках. Отстает в физическом развитии. Частые простудные заболевания.

Анамнез: со слов мамы ребенок от 3-беременности, 3-родов. Беременность протекала на фоне угрозы выкидыша. Роды срочные кесаревосечением. ВПР 1380 грамм, рост 38 см. ВПС выявлен в родильном доме.

Объективно: Общее состояние средней тяжести, сатурация 96%. Температура тела 36,7 С. Положение активное, телосложение пониженного питания. Кожные покровы бледноватой окраски, чистые от сыпей. Лимфатические узлы не увеличены. Зев спокоен, миндалины не увеличены. В легких дыхание жесткое, проводится с обеих сторон, хрипов нет. Сердечные тоны ритмичные, систолический шум по левому краю грудины, акцент 2 тона над легочной артерией. ЧСС=112 в мин. Живот мягкий, б/б при пальпации, печень у края реберной дуги. Стул и диурез регулярные.

Лабораторные исследования

Креатинин, Мочевина, Ост. N (Почечные тест): Наименование анализа Результат Норма Креатинин 48,6 Муж. 53 - 115, Жен 53-94, Дети до 1 года 18-36, Дети до 14 лет 25-62 мкмоль/л Мочевина 1,6 1,8 - 8,3 мм/л Остаточный азот 10,3 15-28 мм/л Тазабекова Г. Б. Дата: 08.02.2024

Общий анализ крови: Наименование анализа Результат Норма Гемоглобин 123 М130-160, Ж120-140 Эритроциты в крови 4,06 4,00-5,00 $\times 10^{12}$ /Литр Цветовой показатель 0,90 0,85 - 1,05 Гематокритная вел. Ht 36,3 36 % - 42 % Тромбоциты в крови 303 180 - 320 10^9 /л Лейкоциты в крови 10,19 4,00-9,00 $\times 10^9$ /Литр СОЭ 8 М2-10, Ж 2-15мм/ч Палочкоядерные 3 1-6% Сегментоядерные 64 47-72 % Эозинофилы 1 0,5 - 5,00% Лимфоциты 28 19-37% Моноциты 4 3-11% Врач: Тазабекова Г. Б.

Билирубин: Наименование анализа Результат Норма Билирубин общий 12,8 до 20 мк/л Билирубин прямой 2,1 0 - 5 мк/л Билирубин не прямой 10,7 до 17 мк/л Тазабекова Г. Б. Дата: 08.02.2024

ССК (Свертываемость системы крови): Наименование анализа Результат Норма АКТ 14 до 11 сек Протромбиновое время 16 13-16 сек Протромбиновый индекс 81 80 - 105 % МНО 1,27 0,8 - 1,2 Фибриноген А 2886 2000-4000 мг/литр Врач: Тазабекова Г. Б. Дата: 08.02.2024

Инструментальные методы исследований:

ЭКГ: ритм синусовый, ЧСС-90 уд/мин. ЭОС отклонена вправо.

Двухмерная и доплер-эхокардиография сердца: Аорта: не уплотнена, не расширена, диаметр восходящей части 16 мм; Аортальный клапан: трехстворчатый; Степень регургитации – нет; AVmaxPG – 5 мм.рт.ст; Митральный клапан: в противофазе, без очаговой патологии; Степень регургитации – минимальная; MVmaxPG – 3 мм.рт.ст; Трикуспидальный клапан: в противофазе; Степень регургитации – мин.-1 (+); TVmaxPG – 2 мм.рт.ст; Легочная артерия: расширена, ствол- 25 мм, Клапан легочной артерии: не изменен; Степень регургитации – минимальная; Левое предсердие: 19 мм; Правое предсердие: расширено; Левый желудочек: КДР – 28 мм; КСР –18 мм; ФВ –68%; (по Тейхольцу);МЖП- 5 мм; ЗСЛЖ –5мм; Зоны гипокинеза: нет; Диастолическая функция ЛЖ: Е/А- не нарушена; Правый желудочек: 30 мм; ПСПДЖ – мм. TAPSE-мм. Систолич. ЛАД – 50-55 мм рт.ст., Перикард: не изменен; Межпредсердная перегородка: определяется сброс крови слева направо через большой вторичный дефект d-25мм (задний край короткий, тонкий, аортальный край короткий 2 мм, нижний край 4 мм, верхний край 7 мм.); Межжелудочковая перегородка: интактна;

Рентгенограмма органов грудной клетки от 07.02.2024 года: Легочные поля с усиленным прикорневым легочным рисунком, инфильтративных и очаговых изменений не обнаружено. Корни малоструктурны, расширены, обычно расположены. Сердечная тень расположена типично, расширена, правый атрио-вазальный угол смещен вверх. КТИ 57%. Индекс Мура 38%. Реберно-диафрагмальные синусы свободные.

14.03.2024 года после плановой подготовки, ребенку выполнена операция: «Пластика дефекта межпредсердной перегородки в условиях искусственного кровообращения».

Ход операции: Кожный разрез. Срединная продольная стернотомия. Гемостаз. Вскрыт перикард. Эвакуировано 40 мл серозной жидкости. Сердце увеличено за счет правых отделов, легочная артерия широкая, миокард воспаленный. Кисетные швы на ушко ПП, аорту, нижнюю полую вену - Пролон 5,0-13,0. Канюляция аорты, раздельно полых вен. Начато ИК. Пережаты полые вены. Вскрыто правое предсердие. При

ревизии ДМПП вторичный, без нижнего края, задний край короткий, диаметром 20 мм. Выполнена пластика дефекта заплатой из аутоперикарда, непрерывным швом, Пролен 5,0-13,0. Ушивание стенки ПП. Стабилизация гемодинамики. Конец ИК. Деканюляция сосудов. Гемостаз. Подшиты миокардиальные электроды. Дренажи в средостение и правую плевральную полость. Гемостаз. Полиспаст. Послойное ушивание раны. Асептическая повязка. Перевод в отделение АРИИТН.

Состав оперирующей бригады: Муралиев Э.Ж. Оперировавший хирург; Байысбеков К. Б. Ассистент; Бурканов А. Ассистент; Рустамов Ю.Р. Анестезиолог; Акималы у. А. Перфузиолог; Алина Опер. сестра. Ребенок планово экстубирован на 1-е сутки после операции, на 2-е сутки переведен в отделение. Послеоперационный период гладкий.

Обследование после операции

Общий анализ крови: Сегментоядерные нейтрофилы: 85; Палочкоядерные нейтрофилы: 1; Лейкоциты: 14,40; Тромбоциты: 282; Гематокрит: 37,1; Цветной показатель: 0,92; Эритроциты: 4,02; Гемоглобин: 125; Моноциты: 6; Эозинофилы: 0; Скорость оседания эритроцитов: 27; Лимфоциты: 8; **Врач: Тазабекова Г. Б.**

Дата: 16.03.2024

Печеночные тесты: Аспартатаминотрансфераза (АСТ): 48,0; Аланинаминотрансфераза (АЛТ): 24,6; Билирубин непрямо: 28,7; Билирубин прямо: 3,4; Билирубин общий: 32,1; **Тазабекова Г. Б. Дата: 16.03.2024**

Глюкоза (Сахар) в крови: Сахар 3,9 мм/л **Тазабекова Г. Б. Дата: 16.03.2024**

Почечные тесты: Креатинин: 78,5; Остаточный азот: 15,0; Мочевина: 3,8; **Тазабекова Г. Б. Дата: 16.03.2024**

Двухмерная и доплер-эхокардиография сердца (Спецсчет): Протокол обследования ЛП-17мм, ПЖ-16мм, ЛЖ: КДР-35мм, КСР-16мм, ФВ-67% (по Тейгольцу). АК-нет, МК-мин., ТК-минимальная-1ст. ПП умеренно расширена; Сред.ЛАД-22мм.рт.ст. МПП-интактна. Перикард, плевральные полости -не изменены. **Врач: Ахмедова И.А. Дата: 18.03.2024**

Рентгенограмма ОГК 18.03.2024 год: легочный рисунок обогащен в прикорневой зоне, линейно деформирован в верхней доли левого легкого. Корни легких малоструктурны, тяжисты. Средостение не расширено. Синусы свободные. Контуры диафрагмы четкие, ровные. Сердце не расширено. Визуализируется выбухание второй дуги сердца слева. Определяется СПО, стернотомия. КТИ 49%. Индекс Мура 36%. Катетер справа.

На момент выписки состояние ребенка удовлетворительное, сатурация 98%. Кожные покровы чистые, обычной окраски. Дыхание над легкими проводится с обеих сторон. Сердечные тоны ритмичные, шумов нет. ЧСС 112 в минуту. Живот мягкий, печень не увеличена. Заживление раны Per grima.

Рекомендовано:

1. Наблюдение и лечение у педиатра по месту жительства;
2. Наблюдение у хирурга по месту жительства;
3. Избегать переохлаждений, вирусных инфекций, физ. нагрузок;
4. Пройти ВТЭК по месту жительства;
5. Продолжить прием: Цефиксим 200 мг по 1/2 таб. 2 раза в день, после еды, №7; Фуросемид по 10 мг 1 раз в день, №15; Панангин 1 таб. 2 раза в день, №15; Ибупрофен 200 мг по 1 таб. 2 раза в день, №30; Квамател 20 мг по 1/2 таб. 2 раза в день; Верошпирон 25 мг по 1/2 таб. 2 раза в день (8:00-14:00), №30;
6. Контроль ОАК, через 10 дней, R-гр. ОГК, ЭХОКГ через 1 месяц;

Леч. врач/   / Байысбеков К.Б.

Зав. отд./   / к.м.н. Муралиев Э.Ж.

ТОЛОО ТАПШЫРМАСЫ № 42
ПЛАТЕЖНОЕ ПОРУЧЕНИЕ

Дата 19 февраль 2024

Жоногуу ыкмасы
Способ отправления электронно

Форма коду
Код формы 0401060

ОКПО	26614805	Төлөөчү Платательщик	Дебет Счет №	1091420141990134
ИНН	02906200910155	Общественный фонд "имени Зиты и Гиты Резахановых"		
Регистр № СФКР	02-23954	Төлөөчү банкы Банк плательщика	Филиал ОАО "Оптим Банк" в г.Бишкек №3	
БИК (МФО)	109014			

Алуучу
Получатель Научно исследовательский институт хирургии сердца и
трансплантации органов инн 02101200410086

Кредит
Счет № 4402013103001961

Счет №

БИК (МФО) 440001 Алуучунун банкы
Банк получателя Центральное Казначейство КР

Суммасы сөз менен
Сумма прописью Жетимиш эки миң үч жүз сом 00 тыйын
Семьдесят две тысячи триста сом(а/ов) 00 тыйын(а)

Сумма 72300.00 KGS

Төлөө коду
Код платежа 14231500 Төлөөнүн багыты Назначение
платежа

за лечение пациента Аскарбеков Омар 2015 г.р

Первый подписант - Резаханова Зумрият Рамазановна

OptimaBank
ПРОВЕДЕН
ИНН 00904199310032

М.О
М.П

Кол тамгасы
Подписи

Төлөөчү банктын белгиси
отметки банка-плательщика

ТОЛӨӨ ТАГНШЫРМАСЫ № 43
ПЛАТЕЖНОЕ ПОРУЧЕНИЕ

Дата 19 февраль 2024

Жөнөтүү ыкмасы
Способ отправления электронно

Форма коду
Код формы 0401060

ОКПО	26614805	Төлөөчү Платательник	Дебет Счет №	1091420141990134	
ИНН	02906200910155	Общественный фонд "имени Зиты и Гиты Резахановых"			
Регистр № СФКР	02-23954	Филиал ОАО "Оптим Банк" в г.Бишкек №3			
БИК (МФО)	109014	Төлөөчүнүн банкы Банк плательщика			
Алуучу Получатель	Научно исследовательский институт хирургии сердца и трансплантации органов инн 02101200410086			Кредит Счет №	4402013103001961
			Счет №		

БИК (МФО)	440001	Алуучунун банкы Банк получателя	Центральное Казначейство КР		
Суммасы сөз менен Сумма прописью	Алтымыш беш миң алты жүз сом 00 тыйын Шестьдесят пять тысяч шестьсот сом(а/ов) 00 тыйын(а)			Сумма	65600.00 KGS

Төлөө коду Код платежа	14231400	Төлөөнүн багыты Назначение платежа	за оксигенатор для пациента Аскарбеков Омар 2015 г.
Первый подписант - Резаханова Зумрият Рамазановна			



М.О
М.П

Кол тамгасы
Подписи

Төлөөчү банктын белгиси
отметки банка-плательщика

ТОЛОО ТАПШЫРМАСЫ № 45
ПЛАТЕЖНОЕ ПОРУЧЕНИЕ

Дата 20 февраль 2024

Жөнөтүү акмасы
Способ отправления электронно

Форма коду 0401060
Код формы

ОКПО	26614805	Төлөөчү Плательщик	Дебет Счет №	1091420141990134	
ИНН	02906200910155	Общественный фонд" имени Зиты и Гиты Резахановых"			
Регистр № СФКР	02-23954	Төлөөчүнүн банкы Банк плательщика	Филиал ОАО "Оптима Банк" в г.Бишкек №3		
БИК (МФО)	109014				
Алуучу Получатель	Филиал ОАО "Оптима Банк" в г.Бишкек №3 (транзитный счет по депозитам довостребования физ.лиц)			Кредит Счет №	1091422000140120
			Счет №		
БИК (МФО)	109014	Алуучунун банкы Банк получателя	Филиал ОАО "Оптима Банк" в г.Бишкек №3		
Суммасы сөз менен Сумма прописью	Сегиз миң эки жүз отуз сом 00 тыйын Восемь тысяч двести тридцать сом(а/ов) 00 тыйын(а)			Сумма	8230.00 KGS
Толон коду Код платежа	21111100	Толонун багыты Назначение платежа	ОФ имени Зиты и Гиты Резахановых заработная плата за февраль 2024 года 1090145000508361		

Первый подписант - Резаханова Зумрият Рамазановна

OptimaBank
ПРОВЕДЕН
ИНН 00904199010003

М.О
М.П

Кол тамгасы
Подписи

Төлөөчү банктын белгиси
отметки банка-плательщика

ТӨЛӨӨ ТАПШЫРМАСЫ № 44
ПЛАТЕЖНОЕ ПОРУЧЕНИЕ

Дата 20 февраль 2024

Жөнөтүү ыкмасы электронно
Способ отправления

Форма коду 0401060
Код формы

ОКПО	26614805	Төлөөчү Плательщик Общественный фонд"имени Зиты и Гиты Резахановых" Төлөөчүнүн банкы Банк плательщика Филиал ОАО "Оптима Банк" в г.Бишкек №3	Дебет Счет №	1091420141990134
ИНН	02906200910155			
Регистр № СФКР	02-23954			
БИК (МФО)	109014			

Алуучу Получатель	Филиал ОАО "Оптима Банк" в г.Бишкек №3 (транзитный счет по депозитам довостребования физ.лиц)	Кредит Счет №	1091422000140120
		Счет №	

БИК (МФО)	109014	Алуучунун банкы Банк получателя	Филиал ОАО "Оптима Банк" в г.Бишкек №3
-----------	--------	------------------------------------	--

Суммасы сөз менен Сумма прописью	Он миң жети жүз он төрт сом 00 тыйын Десять тысяч семьсот сорок четыре сом(а/ов) 00 тыйын(а)	Сумма	10714.00 KGS
-------------------------------------	---	-------	--------------

Төлөө коду Код платежа	21111100	Төлөөнүн багыты Назначение платежа	ОФ имени Зиты и Гиты Резахановых зарплата за февраль 1090145000507856
---------------------------	----------	---------------------------------------	--

Первый подписант - Резаханова Зумрият Рамазановна



М.О
М.П.

Кол тамгасы
Подписи

Төлөөчү банктын белгиси
отметки банка-плательщика

ТӨЛӨӨ ТАПШЫРМАСЫ № 42
ПЛАТЕЖНОЕ ПОРУЧЕНИЕ

Дата 26 февраль 2024

Жөнөтүү ыкмасы электронно
Способ отправления

Форма коду 0401060
Код формы

ОКПО	26614805	Төлөөчү Плательщик Общественный фонд "имени Зиты и Гиты Резахановых" Төлөөчүнүн банкы Банк плательщика Филиал ОАО "Оптима Банк" в г.Бишкек №3	Дебет Счет №	1091420141990134
ИНН	02906200910155			
Регистр. № СФКР	02-23954			
БИК (МФО)	109014			

Алуучу
Получатель Камчыбекова Айза Камчыбековна

Кредит
Счет № 1030120286768913

Счет №

БИК (МФО) 103001

Алуучунун банкы
Банк получателя

ОАО Коммерческий банк Кыргызстан

Суммасы сөз менен
Сумма прописью

Алты миң сом 00 тыйын
Шесть тысяч сом(а/ов) 00 тыйын(а)

Сумма 6000.00 KGS

Төлөө коду
Код платежа

22154900

Төлөөнүн багыты Назначение
платежа

ОФ имени Зиты и Гиты Резахановых расходы п/о

Первый подписант - Резаханова Зумрият Рамазановна

OptimaBank
ПРОВЕДЕН
ИНН 00304199310033

М.О
М.П

Кол тамгасы
Подписи

Төлөөчү банктын белгиси
отметки банка-плательщика

ТӨЛӨӨ ТАПШЫРМАСЫ № 28
ПЛАТЕЖНОЕ ПОРУЧЕНИЕ

Дата 14 февраль 2024

Жөнөтүү ыкмасы
Способ отправления электронно

Форма коду
Код формы 0401060

ОКПО	26614805	Төлөөчү Плательщик Общественный фонд "имени Зиты и Гиты Резахановых" Төлдөөчүнүн банкы Банк плательщика Филиал ОАО "Оптим Банк" в г.Бишкек №3	Дебет Счет №	1091420141990134
ИНН	02906200910155			
Регистр № СФКР	02-23954			
БИК (МФО)	109014			

Алуучу
Получатель Ленинское УГНС г.Бишкек

Кредит
Счет № 4402052000100173

Счет №

БИК (МФО)	440001	Алуучунун банкы Банк получателя	Центральное Казначейство КР
-----------	--------	------------------------------------	-----------------------------

Суммасы сөз менен
Сумма прописью Эки жүз кырк сом 00 тыйын
Двести сорок сом(а/ов) 00 тыйын(а)

Сумма 240.00 KGS

Төлөө коду
Код платежа 12111210

Төлөөнүн багыты Назначение
платежа

ОФ имени Зиты и Гиты Резахановых 2 ННФ сомов за январь
2024 года ИНН 02906200910155

Первый подписант - Резаханова Зумрият Рамазановна

OptimaBank
ПРОВЕДЕН
ИНН 00904199310033

М.О
М.П

Кол тамгасы
Подписи

Төлөөчү банктын белгиси
отметки банка-плательщика