



ОБЩЕСТВЕННЫЙ ФОНД
«имени Зиты и Гиты Резахановых»

КООМДУК ФОНД
«Зита жана Гита Резахановалар атындагы»

720038, г. Бишкек, мкр. «Джал-23», д.7 кв. 30, моб. тел.: +996 (555) 01-21-05, +996 (3134) 6-11-36, +996 (312) 45-33-50

Наши реквизиты: ОАО «Optima Bank p/c: 1091420141990134 БИК 109014

Финансовый отчет
о расходовании денежных средств, собранных для подопечной Эсенгельдиевой Раи
хештег: гауа (6300)

					Курс		0,94 (1RUB/KGS)		
№	Наименование	Кол-во	Стоимость (собрано)	Контрагент	Сумма	Сумма	Подтвержд.	Примечание	
	статьи расходов				(руб.)	(сом)	документы		
					фактические расходы				
1	Операция в НИИХСТО в г.Бишкек	2 усл	311747	НИИ хирургии сердца и трансплантации органов МЗ КР	356596	335200	Счет №10/208 от 28.11.2024 года и Счет 10/56 от 07.05.2024 года	-	
	Выписки из медицинской карты								
	ПП № ОВ-0833159mMEr от 08.05.2024 на сумму 109200								
	ПП № ОВ-0834012NjiTT от 08.05.2024 на сумму 57950								
	ПП ОВ-0811341LSqM от 13.05.2024 на сумму 110200								
	ПП № ОВ-0812256OwPrz от 13.05.2024 на сумму 57850								
Приобретение оксигенатора и сердечных клапанов									
2	Расходы Фонда на административно-хозяйственную деятельность	15%	57034	-	63830	60000	1.ПП ОВ-1434578eMfa от 24.05.2024 на сумму 60000	-	
3	Комиссия ЮКасса	2.8%	10623		10623	9986			
ИТОГО			379404		431049	405186		-	

Примечание: Разница в размере 54941 сомов (51645 рубля) – дополнительные расходы из средств Фонда.

С уважением,
директор ОФ «имени Зиты и Гиты Резахановых»



Резаханова З.Р.

КЫРГЫЗ РЕСПУБЛИКАСЫНЫН
САЛАМАТТЫК САКТОО МИНИСТРЛИГИ

ЖУРӨК ХИРУРГИЯСЫ ЖАНА
ОРГАНДАРДЫ АЛМАШТЫРУУ БОЮНЧА
ИЛИМ-ИЗИЛДӨӨ ИНСТИТУТУ

720040, Бишкек ш.,
Тоголок-Молдоковч., 3/1
www.cardiosurgery.kg
E-mail: nihsto2017@mail.ru
Телефон : +(996312) 66 30 17



МИНИСТЕРСТВО ЗДРАВООХРАНЕНИЯ
КЫРГЫЗСКОЙ РЕСПУБЛИКИ

НАУЧНО-ИССЛЕДОВАТЕЛЬСКИЙ
ИНСТИТУТ ХИРУРГИИ СЕРДЦА И
ТРАНСПЛАНТАЦИИ ОРГАНОВ

720040, Bishkek.,
St. Togolok-Moldo 3/1.,
www.cardiosurgery.kg
E-mail: nihsto2017@mail.ru
Tel: +(996312) 66 30 17

720040, г. Бишкек,
ул. Тоголок-Молдо 3/1
www.cardiosurgery.kg
E-mail: nihsto2017@mail.ru
Телефон : +(996312) 66 30 17

INSTITUTE OF CARDIAC SURGERY AND ORGAN TRANSPLANTATION

24.11.2023 г. № 10/2023

На № _____ от _____

Директору
Общественного Фонда имени
«Зиты и Гиты Резахановых»
Резахановой З.Р.

К нам обратилась Эсенгельдиева Рая 1956 г.р. которая находится на диспансерном наблюдении в НИИХСТО с диагнозом ХРБС. Митральный и аортальный порок: стеноз и недостаточность. Относительная недостаточность трикуспидального 3 степени. Мерцательная аритмия тахисистолическая форма. Легочная гипертензия. СНФК III (NYHA). В настоящее время пациентке, необходимо в срочном порядке хирургическое лечение – протезирование аортального клапана и митрального клапанов, пластика трикуспидального клапана в условиях ИК.

По преискуранту НИИХСТО стоимость данного оперативного лечения составит:

Аортальный протез: 62946 сом
Митральный протез: 62946 сом
Оксигенатор: 57950 сом
За лечение: 109200 сом
Итого: 293 042 сом

Директор НИИХСТО

Заведующая отделения КДО

д.м.н. Урманбетов К.С.

к.м.н Тукушева Э.Н.

КЫРГЫЗ РЕСПУБЛИКАСЫНЫН
САЛАМАТТЫК САКТОО МИНИСТРЛИГИ



МИНИСТЕРСТВО ЗДРАВООХРАНЕНИЯ
КЫРГЫЗСКОЙ РЕСПУБЛИКИ

ЖУРӨК ХИРУРГИЯСЫ ЖАНА
ОРГАНДАРДЫ АЛМАШТЫРУУ БОЮНЧА
ИЛИМ-ИЗИЛДӨӨ ИНСТИТУТУ

НАУЧНО-ИССЛЕДОВАТЕЛЬСКИЙ
ИНСТИТУТ ХИРУРГИИ СЕРДЦА И
ТРАНСПЛАНТАЦИИ ОРГАНОВ

720040, Бишкек ш.,
Тоголок-Молдоковч. 3/1
www.cardiosurgery.kg
E-mail: niisto2017@mail.ru
Телефон: +(996312) 66 30 17

720040, Bishkek.,
St. Togolok-Moldo 3/1.,
www.cardiosurgery.kg
E-mail: niisto2017@mail.ru
Tel: +(996312) 66 30 17

720040, г. Бишкек,
ул. Тоголок-Молдо 3/1
www.cardiosurgery.kg
E-mail: niisto2017@mail.ru
Телефон: +(996312) 66 30 17

INSTITUTE OF CARDIAC SURGERY AND ORGAN TRANSPLANTATION

№

На № 10/56 от 07.05.24г.

Директору
Общественного Фонда имени
«Зиты и Гиты Резахановых»
Резахановой З.Р.

К нам обратилась Казакбаева Рысбубу 1959 г.р. которая находится на стационарном лечении в НИИХСТО с 03.05.2024г с диагнозом : КБС. Нестабильная стенокардия прогрессирующее течение. Атеросклероз аорты, коронарных артерий. СНФК III (NYHA) Сахарный диабет 2 типа.

В настоящее время пациентке, необходимо в срочном порядке хирургическое лечение – аорто-коронарное шунтирование в условиях ИК.

По преискуранту НИИХСТО стоимость данного оперативного лечения составит:

За лечение: 110 200 сом

Оксигенатор взрослый: 57850 сом

Итого: 168 050 сом

И.о.зам. директора по лечебной работе
НИИХСТО

к.м.н. Жоошев К.Т.

Заведующая отделения КДО

к.м.н. Тукушева Э.Н.

ЖУРОК ХИРУРГИЯСЫ ЖАНА
ОРГАНДАРДЫ АЛМАШТЫРУУ
БОЮНЧА ИЛИМ-ИЗИЛДОО
ИНСТИТУТУ



НАУЧНО-ИССЛЕДОВАТЕЛЬСКИЙ
ИНСТИТУТ ХИРУРГИИ СЕРДЦА
И ТРАНСПЛАНТАЦИИ ОРГАНОВ

ОТДЕЛЕНИЕ ХИРУРГИИ ПРИОБРЕТЕННЫХ ПОРОКОВ СЕРДЦА И КОРОНАРНОЙ
БОЛЕЗНИ

Выписной эпикриз из истории болезни ~~_____~~
Группа крови В (III) Rh положительный

Ф.И.О: Эсенгельдиева Рая Мааткеримовна
Дата рождения, возраст: ~~_____~~ 1953 г.р., 68 л.
Адрес: ~~_____~~

Дата поступления: 29.04.2024г.
Дата выписки: 30.05.2024г.
ИМТ – 24,2

Клинический диагноз: ХРБС. Митральный порок: стеноз с преобладанием недостаточности. Аортальный порок: стеноз с преобладанием недостаточности. Относительная недостаточность трикуспидального клапана. СНФК III (NYHA). Фибрилляция предсердий, нормосистолическая форма. Легочная гипертензия.

Гипертоническая болезнь III степени, очень высокого риска.
Дисциркуляторная энцефалопатия II степени, смешенного генез.
Тугоухость III-IV степени. С/п после прижигания обоих глаз

Состояние после операции: протезирования митрального клапана механическим протезом «Медниж-29», аортального клапана механическим протезом «Медниж-21», анулопластика трикуспидального клапана по Де-Вега, атриопластика левого предсердия по Kawazoe и ушивание ушка левого предсердия в условиях искусственного кровообращения от 21.05.2024 г.

Жалобы при поступлении: На выраженную общую слабость, одышку при незначительной физической нагрузке, головные боли, головокружение, суставные боли, давящие боли в области сердца.

Анамнез: Со слов сына повышение АД отмечает 1 года, мах АД 160/90 мм.рт.ст. Гипотензивные препараты принимает регулярно. Частые ангины с детства, по поводу чего особо не обследована, лечение не получила. ХРБС верифицирован в 12 лет, Бициллинопрофилактику получает регулярно. Неоднократно получила стационарное лечение в НЦКиТ, тогда же предложена оперативное лечение, от которого пациентка отказалась, по социальным мотивам. Наблюдается у кардиолога по месту жительства, рекомендованные препараты принимает регулярно. Ухудшение состояние отмечает в течение 1 года, получала стационарное лечение в НЦКиТ, рекомендовано консультация кардиохирурга. Обратилась в НИИХСТО, проконсультирована кардиохирургом. Рекомендовано оперативное лечение, протезирование АК и МК в условиях ИК.

Объективно: Состояние пациентки тяжелое, за счет порока и его осложнений. Сознание ясное, адекватное. Кожные покровы обычной окраски, чистые от сыпей. Лимфатические узлы не увеличены. Зев спокоен, миндалины не увеличены. В легких дыхание жесткое, проводится с обеих сторон, хрипов нет. Сердечные тоны аритмичные, фибрилляция предсердий, нормосистолическая форма ЧСС=70-90 уд/мин. Аускультативно: систолический шум в проекции VI м/р по левому краю грудины, систоло диастолический шум во 2-м межреберье у правого края грудины. Акцент 2 тона над легочной артерией. Живот мягкий б/б при пальпации, печень у края реберной дуги. Стул и диурез регулярные.

Лабораторные исследования

Общий анализ крови от 12.02.2024г.: Гемоглобин 138 г/л, Эритроциты в крови $5,09 \times 10^{12}$ /Литр Гематокритная вел. Ht 42,4 %, Тромбоциты в крови 315×10^9 /л Лейкоциты в крови $10,39 \times 10^9$ /Литр СОЭ 12 мм/ч, Эозинофилы 0 % Сегментоядерные 59% Палочкоядерные 3% Базофилы 0-1 % Лимфоциты 33% Моноциты 5%

Ревматесты от 12.02.2024г: АСЛО 200 МЕ/мл, СРБ отр, РФ отр.

Биохимический анализ крови от 13.05.2024г: Креатинин 90,0 мкмоль/л Остаточный азот 31,3 ммоль/л, Мочевина 11,6 ммоль/л, АЛТ 30,9 Ед/Литр, АСТ 28,5 Ед/Литр, Сахар крови 4,4 мм/л,

СПИД/ ВИЧ от 04.05.2024г - отрицательный.

RW от 04.05.2024г – отрицательный

Маркеры вирусного гепатита В, С от 04.05.2024г – отрицательный

Инструментальные исследования

ЭКГ от 11.05.2023г: Ритм неправильный. Мерцательная аритмия нормосистолическая форма ЧСС 60-80 уд/мин. Горизонтальное положение ЭОС.

ЭХОКГ от 11.05.2024г- Аорта: расширена, в восходящей части не расширена д 52 мм, нисходящая аорта не изменена ФК-21 мм, син. Вальсальвы 28 мм, СТС-36 мм. Аортальный клапан: три створки, умеренно удлинены, умеренно уплотнены, НКС минимально пролабирует. Степень регургитации 2.5 (+) AVmaxPG-20 мм.рт.ст. Митральный клапан: створки фиброзированы, саяны в комиссурах, раскрытие ограничено, ЗСМК укорочена, фиброзирована, неподвижна, ФК-34 мм Степень регургитации 3 (+) Раскрытие 9 мм MVA 2.4 cm² MVmaxPG- 14 mm-Hg MVmean

PG-7 mm-Hg. MV Vmax 1.84 m/c. PHT. 2.2 cm² Трикуспидальный клапан: в противофазе. Степень регургитации 1.5 (+) Легочная артерия: не расширена. Клапан легочной артерии: не изменен. Степень регургитации минимальная. TVmaxPG 3mm.рт.ст. Ствол ЛА мм. Градиент давления 6 мм.рт.ст. Левое предсердие: 73 мм, V- 449 мл. Правое предсердие: расширено 80 x 48 мм. 72%;(по Тейгольцу); МЖП 9мм; ЗСЛЖ-9 Левый желудочек: КДР 75 мм; КСР-43 мм; ФВ ми, КДО 156 мл, КСО- 82 мл, УО 73 мл, ФВ- 53% (по Симпсону). Зоны гипокинеза: нет. Правый желудочек: 28-мм. Перикард: не изменен. ПСТЖ-4 мм. TAPSE- MM. Систолич. ЛАД 55 мм рт.ст. Межпредсердная перегородка: интактна Межжелудочковая перегородка: интактна. Заключение: Недостаточность АК-2.5 степени. Недостаточность МК 3 степени. Стеноз левого АВ отверстия. Дилатация левых отделов сердца и III. Недостаточность ТК 2.5-3 степени. ЛГ. Атеросклеротические изменения.

Рентген ОГК от 29.04.2024г: На рентгенограмме органов грудной клетки диафрагма расположена обычно, синусы плевры свободные. Лёгочные поля без очаговых и инфильтративных изменений. Легочный рисунок усилен. Корни лёгких не расширены, мало структурные. Сердце увеличено в поперечнике КТИ 80%. Заключение: Р-ски признаки диастолической перегрузки левого предсердия.

Коронароангиография от 04.05.2024г: Ствол ЛКА: без стенозов. ПНА: стеноз в п/3 до 30%. ДВ: без значимых сужений. ОВ: извитая в д/3, без стенозов. ВТК: извитая, без стенозов. ПКА: без значимых сужений. ЗБВ ПКА: без стенозов. ЗНА ПКА: без значимых сужений. Заключение: Правый тип кровоснабжения миокарда. ПНА: стеноз в п/3 до 30%. Рекомендовано: Показаний к реваскуляризации миокарда нет.

В плановом порядке 21.05.2024 г. произведена операция – протезирования митрального клапана механическим протезом «Медниж-29», аортального клапана механическим протезом «Медниж-21», аниупластика трикуспидального клапана по Де-Вега, атриопластика левого предсердия по Kawazoe и ушивание ушка левого предсердия в условиях искусственного кровообращения. Экстубирована на 1 сутки. Переведена в отделение ХППС на 2 сутки.

Обследования перед выпиской:

Общий анализ крови от 28.05.2022г.: Гемоглобин 82 г/л, Эритроциты $3,23 \times 10^{12}$ /Литр, Тромбоциты 317×10^9 /л, Лейкоциты $11,23 \times 10^9$ /Литр, Лимфоциты- 21%, Моноциты 4%, СОЭ 44 мм/ч.

ССК от 28.05.2023г.: ПВ 22 сек. ПТИ 59%. МНО 1,85.

Креатинин от 28.05.2023г.: Креатинин 73,9 мкмоль/л., Остаточный азот 17, мочевины 4,8.

ЭКГ от 10.05.2023г- Фибрилляция предсердий. ЧСС- 98 ударов в мин. Горизонтальное положение ЭОС. Нарушение процессов реполяризации.

ЭХО-КГ от 28.05.2023 г.: ЛЖ 56x41 мм. ФВ - 54%. ЛП- 46 мм. ПЖ – 26 мм. Митральный клапан - протез, градиент 10 мм.рт.ст. регургитация минимальная, Аортальный клапан – протез, градиент 10 мм.рт.ст., регургитация – минимальная. Сист.ЛАД – 55 мм.рт.ст. Перикард, плевральные полости: не изменены.

Выписывается домой в удовлетворительном состоянии. На момент выписки: Сознание ясное, адекватное. Положение активное. Температура тела в пределах нормы. Кожные покровы обычной окраски, отеков нет. Гемодинамика стабильная, ритм неправильный, фибрилляция предсердий, ЧСС 86 уд. в мин, АД 120/70 мм.рт.ст. Дыхание жесткое, хрипов нет. Живот мягкий, безболезнен. Печень не увеличена. Стул и диурез регулярные. Заживление послеоперационных ран первичным натяжением. Результат операции хороший.

РЕКОМЕНДОВАНО:

- Пройти ВТЭК.
- Наблюдение у кардиолога, невролога по месту жительства.
- Диета с ограничением соли, жиров животного происхождения, жидкости, мучных изделий.
- Избегать переохлаждений и простудных заболеваний, дозированная физическая нагрузка.
- Бициллинопрофилактика: Бициллин-5 или экстенбензатин 2,4млн. ед. x 1раз в 3 нед., в/м, круглый год, строго после пробы.
- Противопоказание к перелетам не имеются.

ПРОДОЛЖИТЬ ПРИЕМ ПРЕПАРАТОВ:

1. Варфарин 2,5мг по 2 таб. x 1 раз в день в 20:00, ПОЖИЗНЕННО, под строгим контролем ПТИ и МНО, желаемый уровень (ПТИ=45-55, МНО=2,5-3,5).
2. Бисопролол 2,5 мг. по ½ таб. 1 раз в день, утром в 8:00, длительно
3. Триграм 5 мг. по 1 таб утром, под контролем суточного диуреза в течение 1 месяца
4. Доромисин 3 млн ЕД по 1 таб 2 раза в день утром и вечером 5 дней.
5. Флузамед 150мг по 1 капсуле утром через день №3.
6. Артоксан 20 мг по 1 табл. 1 раз в день утром, строго после еды в течении 5-7 дней.
7. Верошпирон или спиронолактон 25 мг по 1 табл. 2 раза в день в 7:00 и 12:00 на голодный желудок, под контролем суточного диуреза, в течении 1-2 мес.
8. Нольпаза или Помпеза 40 мг по 1 табл. x 1 раз в день, утром в течении 2-х нед.
9. Панангин по 1 таб. x 3 раза в день, в течении 3-4 недель.
10. Гино-Тардиферон 1 таблетка 2 раза в сутки (утром и вечером) в течении 15 дней

Леч. врач / Тургуннов А.К.

Зав. отд. к.м.а. / Джундубаев М.К.



НАУЧНО-ИССЛЕДОВАТЕЛЬСКИЙ ИНСТИТУТ ХИРУРГИИ СЕРДЦА И ТРАНСПЛАНТАЦИИ ОРГАНОВ

Выписной эпикриз истории болезни № ~~0000000000~~

Пациентка, Казакбаева Р. Д., ~~03.05.2024~~ 1959 г.р. (64 года), находилась на стационарном лечении с 03.05.2024 года по 27.05.2024 года.

Клинический диагноз: КБС. Нестабильная стенокардия прогрессирующее течение от 19.04.2024г. Атеросклероз аорты и коронарных артерий. Недостаточность митрального клапана 1 степени. Недостаточность трикуспидального клапана 1 степени. СНФК III (NYHA). Гипертоническая болезнь III степени очень высокого риска осложнений. Сахарный диабет II типа инсулинозависимый.

Состояние после операции – аутовенозное аорто-коронарное шунтирование передне-нисходящей артерии (ПНА), диагональной ветви (ДВ), ветви тупого края (ВТК) в условиях ИК, КПП от 16.05.2024г.

Жалобы при поступлении: на жгучие боли за грудиной с иррадиацией в левую руку и межлопаточное пространство, сопровождающиеся одышкой, возникает при быстрой ходьбе до 50 метров, проходят самостоятельно в покое через 3 мин или при использовании изокет спрея под язык, головные боли, головокружение, суставные боли, похолодание ног, плохой сон.

Анамнез болезни: Со слов пациентки повышение АД отмечает в течение 1 года, мах АД 180/110 мм. рт. ст. Гипотензивные препараты принимает регулярно. Опросник Роузе положительно в течение 1 года, по поводу чего особо не обследована, лечение не получила. Сахарным диабетом 2 типа страдает в течение 10 лет, наблюдается у эндокринолога, инсулинотерапию получает регулярно. Ухудшение состояние отмечает в течение 1 месяца, обратилась врачам по месту жительства, получала стационарное лечение с диагнозом: КБС. Нестабильная стенокардия, прогрессирующее течение от 19.04. 2024г. Атеросклероз аорты, коронарных артерий. СНФК II (NYHA) • ГБ III степени, очень высокого риска. СД 2 типа. Рекомендовано консультация кардиохирурга. В 03.05.2024 в 09:30 обратилась в НИИХСТО, проконсультирована кардиохирургом, для уточнения диагноза и дальнейшей тактики введение рекомендовано КАГ исследование. Учитывая тяжесть состояния обусловленная основным заболеванием пациентка госпитализируется на КАГ исследование.

Инфекционные заболевания (гепатиты, туберкулез, кожновенерологические заболевания) - отрицает.

Эпид анамнез: По COVID-19 контакт с инфекционными больными отрицает.

Объективные данные: Состояние пациентки средней тяжести, сознание ясное. Кожные покровы бледноватые, на момент осмотра отеков нет Т - 36,6 С. В легких жесткое дыхание, хрипов нет, УД 19 в мин. Тоны сердца тахикардия, ЧСС- 101-110 уд в мин. Приглушены АД 130/80 мм рт ст. Живот мягкий, безболезненный, печень у края реберной дуги, стул и диурез регулярный.

Лабораторные исследования:

Общий анализ крови от 03.05.2024г.: Гемоглобин 110 г/л, Эритроциты $4,02 \times 10^{12}$ /Литр, ЦП 0,87, Тромбоциты 367×10^9 /л, Лейкоциты $6,4 \times 10^9$ /Литр, Лимфоциты- 26%, Моноциты 6%, СОЭ 30 мм/ч.

Общий анализ мочи от 03.05.2024г.: Кол-во 175 Цвет: с/желтый. Белок: отр. Прозрачность: полная. Лейкоциты: ед.

Биохимические анализы крови: Креатинин 68,1 мкмоль/л. Остаточный азот 12,9 мм/л. АЛТ 21 Ед/Литр. АСТ 14 Ед/Литр. Сахар 9,4 мм/л.

Ревматесты: АСЛО 200 МЕ/мл. СРБ отр. Ревматоидный фактор отр. Тропонин-0,29 нг/мл. **Маркеры ВГ "В", "С" - отрицательные. ВИЧ, RW - отрицательные.**

Инструментальные исследования:

ЭКГ: Ритм синусовый. ЧСС -86 уд в мин. Нормальное положение ЭОС. Субэпикардальная ишемия переднее-перегородочной стенки ЛЖ.

ЭХОКГ от 03.05.2024г: Аорта: уплотнена, у корня диаметр мм, диаметр у восх. части 29 мм, дуга, перешеек, нисх аорта не изменены. Аортальный клапан: трехстворчатый, створки уплотнены. Степень регургитация –минимальная. AVmaxPG - 8 mm-Hg. Митральный клапан: в противофазе, створки уплотнены. Степень регургитации - 1ст. (+). MVmaxPG - 4 mm-Hg. Трикуспидальный клапан: в противофазе. Степень регургитации - 1ст. TVmaxPG - 3 mm-Hg. Легочная артерия: не расширена. Клапан легочной артерии: створки не изменены. PVmaxPG - 4 mm-Hg. Степень регургитации –минимальная. Левое предсердие: 35 мм. Правое предсердие: не

расширено. Левый желудочек: КДР - 52 мм; КСР - 35 мм; ФВ - 63 % (по Тейгольцу); МЖП - 9 мм; ЗСЛЖ - 10 мм; КДО - 73 мл, КСО - 31 мл, УО - 42 мл, ФВ - 57 % (по Симпсону). Зоны гипокинеза: нет. Диастолическая функция ЛЖ: нарушена $E/A=0.72$. Правый желудочек: 25 мм ПСПЖ - 5 мм. Сист.ЛАД - 30 мм. рт.ст. Перикард: не изменен. Межпредсердная перегородка: интактна.

Межжелудочковая перегородка: интактна, у устья аорты уплотнена

Заключение: Атеросклеротическое изменение аорты и клапанов сердца. Минимальная недостаточность АК. Недостаточность МК 1ст. Нарушение диастолической функции ЛЖ. Недостаточность ТК 1ст. ГЛЖ.

Рентген ОГК: Очагово - инфильтративных патологии не выявлено.

КАГ: Ствол ЛКА: без стенозов. ПНА: диффузно поражена, пролонгированный стеноз в п/3-80%, критический стеноз в с/3-95-98%, стеноз в д/3 до 75%. ДВ: малого диаметра, стеноз в с/3 до-75%. ОВ: окклюзирована от устья, постокклюзионный сегмент не визуализируется. ПКА: неровности контуров, без значимых сужений.ЗБВ ПКА: без стенозов. ЗНА ПКА: стеноз от устья в п/3-95%, в с/3- 80%. ЗАКЛЮЧЕНИЕ: Правый тип кровоснабжения миокарда. Многососудистое поражение КА.

16.05.2024 года произведена операция - аутовенозное аорто-коронарное шунтирование передне-нисходящей артерии (ПНА), диагональной ветви (ДВ), ветви тупого края (ВТК) в условиях ИК, КПП. Послеоперационный период без осложнений. Заживление раны первичным натяжением.

Получил лечение: гепарин, тромбо асс, клодарель, фамотидин, бисопролол, спиронолактон, триграм, цефтриаксон, панангин, кетопрофен, метоклопрамид, протофан, нормодипин.

Обследование после операции: ОАК: Нв-90г/л, Эр-3,46; Цп-0,83, гематокрит- 28,9, Тромбоциты-250; Лейкоциты - 5,18; палочкоядерные -1%; сегментоядерные-62%, э-4%, л-28%, м-5%, СОЭ-28 мм/ч. ССК: ПВ - 22 сек. ПТИ - 59%. МНО - 1,86.

Биохимические анализы крови: Креатинин - 92,4 мкмоль/л. АЛТ - 44,7 ЕД/литр. АСТ - 24,8 ЕД/литр. Электролиты: калий - 4,66 м/моль. Натрий - 139,6 ммоль/литр. Кальций ионизированный - 1,16 мм/л.

ЭХОКГ: ЛП - 35 мм. ПЖ - 25 мм ЛЖ - 51 x 33 мм. ФВ - 63 % КДО - 76 мл, КСО - 33 мл, УО - 43 мл, ФВ - 57 % по Симпсону Гипокинез боковой - задне - боковой стенки. МК регургитация - 1 - 1.5 степени ПП - умеренно расширено ТК - регургитация - 1 - 1.5 степени Сист.ЛАД - 40 - 45 мм.рт.ст Перикард, плевральные полости - не изменены.

За время пребывания в стационаре на фоне проводимой терапии состояние пациента улучшилось. Выписывается домой в удовлетворительном состоянии. Температура тела в норме. Кожные покровы обычной окраски, отеков нет. Гемодинамика стабильная, ритм сердца правильный, ЧСС 78 уд/ мин, ритм АД 110/70 мм рт ст. Дыхание проводится с обеих сторон, хрипы не выслушиваются. Живот мягкий, безболезнен. Печень не увеличена. Стул и диурез регулярны. Выписывается в удовлетворительном состоянии, результат операции хороший.

Рекомендовано: - Наблюдение и лечение у семейного врача и кардиолога по месту жительства.

- Гиполипидемическая диета.
- Пройти ВТЭК.

На прием:

- ЗИЛТ (клопидогрель, Тромба Нет, плавикс) 75мг 1 таб. 1 раз в день в течение 6 мес.
- кардиомагнил 150мг 2т (300мг) 1р после ужина в теч. 6 месяцев, после кардиомагнил 150мг 1т после ужина пожизненно
- аторис 40мг (липримар, эсколан, атростафин) 1/2 таб. 1 раз в день, под контролем АЛТ, АСТ.
- Бисепролол 5мг 1/2т утром 8:00ч постоянно, под контролем АД, ЧСС.
- нольпаза 20мг 1т утром до еды в течение 6мес.
- верошпирон 1т утром натошак 30 дней.
- Тримекор 35мг по 1 таб. 2 раза в день в течение 1мес.
- Контроль через 3 мес.

Леч. Врач/

Жумабаев С. А.

Зав. Отд к.л.и./

Джесундубаев М.К.

ТӨЛӨӨ
ТАПШЫРМАСЫ №
ПЛАТЕЖНОЕ
ПОРУЧЕНИЕ

OB-0833159znMEr

Дата

08 май 2024

Жөнөтүү ыкмасы
Способ отправления

электронно

Форма коду
Код формы

0401060

ОКПО	26614805	Төлөөчү Плательщик	Дебет Счет №	1091420141990134
ИНН	02906200910155	Общественный фонд "имени Зиты и Гиты Разахановых"		
Регистр № СФКР	02-23954	Төлөөчүлүн банкы Банк плательщика		
БНК (МФО)	109014	Филиал ОАО "Оптима Банк" в г.Бишкек №3		
Алуучу Получатель	Научно исследовательский институт хирургии сердца и трансплантации органов яви 02101200410086		Кредит Счет №	4402013103001961
			Счет №	
БНК (МФО)	440001	Алуучулун банкы Банк получателя		
		Центральное Казначейство КР		
Суммасы соң менен Сумма прописью	Бир жүз тогуз миң эки жүз сом 00 тыйын Сто девять тысяч двести сом(а/ов) 00 тыйын(а)		Сумма	109200.00 KGS
Төлөө коду Код платежа	14231500	Төлөөнүн багыты Назначение платежа		
		за лечение пациента Эсенгелдиева Рая 1956 г.р		
Первый подписант - Разаханова Зумрият Рамазановна				
М.О М.П		Кол тамгасы Подпись	Төлөөчү банктын белгиси отметки банка-плательщика	



ОПТИМА БАНК
ПРОВЕДЕН
ИНН 00904199310033

ТӨЛӨӨ
ТАПШЫРМАСЫ №
ПЛАТЕЖНОЕ
ПОРУЧЕНИЕ

OB-0834012NJTT

Дата

08 май 2024

Жөнөтүү ыкмасы
Способ отправления

электронно

Форма коду
Код формы

0401060

ОКПО	26614805	Төлөөчү Плательщик	Дебет Счет №	1091420141990134
ИНН	02906200910155	Общественный фонд "имени Зиты и Гиты Резахановых"		
Регистр № СФКР	02-23954	Төлөөчүлүн банкы Банк плательщика		
БНК (МФО)	109014	Филиал ОАО "Оптима Банк" в г.Бишкек №3		
Алуучу Получатель	Научно исследовательский институт хирургии сердца и трансплантации органов яини 02101200410086		Кредит Счет №	4402013103001961
			Счет №	
БНК (МФО)	440001	Алуучулун банкы Банк получателя	Центральное Казначейство КР	
Суммасы соң менен Сумма прописью	Элүү жети миң тогуз жүз элүү сом 00 тыйын Пятьдесят семь тысяч девятьсот пятьдесят сом(а/ов) 00 тыйын(а)		Сумма	57950.00 KGS
Төлөө коду Код платежа	14231400	Төлөөчүн багыты Назначение платежа	за оксигенатор и клапан для пациента Эсенгелдиева Раи 1956 г.	
		Первый подписант - Резаханова Зумрият Рамазановна		
М.О М.П		Кол тамгасы Подпись	Төлөөчү банктан белгиси отметки банка-плательщика	



ОПТИМА
ПРОВЕДЕН
ИНН 00904199310033

ТӨЛӨӨ
ТАПШЫРМАСЫ №
ПЛАТЕЖНОЕ
ПОРУЧЕНИЕ

OB-0811341LSqM

Дата

13 май 2024

Жөнөтүү ыкмасы
Способ отправления

электронно

Форма коду
Код формы

0401060

ОКПО	26614805	Төлөөчү Плательщик	Дебет Счет №	1091420141990134
ИНН	02906200910155	Общественный фонд "имени Зиты и Гиты Разахановых"		
Регистр № СФКР	02-23954	Төлөөчүлүн банкы Банк плательщика		
БНК (МФО)	109014	Филиал ОАО "Оптим Банк" в г.Бишкек №3		
Алуучу Получатель	Научно исследовательский институт хирургии сердца и трансплантации органов яви 02101200410086		Кредит Счет №	4402013103001961
			Счет №	
БНК (МФО)	440001	Алуучулун банкы Банк получателя		
		Центральное Казначейство КР		
Суммасы сом менен Сумма прописью	Бир жүз он миң эки жүз сом 00 тыйын Сто десять тысяч двести сом(а/ов) 00 тыйын(а)		Сумма	110200.00 KGS
Төлөө коду Код платежа	14231500	Төлөөнүн багыты Назначение платежа		
		за лечение пациента Катакбаева Рысбубу 1959 г.р срочная операция		
Первый подписант - Разаханова Зумрият Рамазановна				
М.О М.П		Кол тамгасы Подпись		Төлөөчү банктын белгиси отметки банка-плательщика



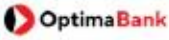

Оптим Банк
ПРОВЕДЕН
ИНН 00904199310033

ТӨЛӨӨ
ТАПШЫРМАСЫ №
ПЛАТЕЖНОЕ
ПОРУЧЕНИЕ

OB-0812256OwPrz

Дата

13 май 2024

Жөнөтүү ыкмасы
Способ отправления

электронно

Форма коду
Код формы

0401060

ОКПО	26614805	Төлөөчү Плательщик	Дебет Счет №	1091420141990134
ИНН	02906200910155	Общественный фонд "имени Зиты и Гиты Рзахановых"		
Регистр № СФКР	02-23954	Төлөөчүлүн банкы	Филиал ОАО "Оптим Банк" в г.Бишкек №3	
БНК (МФО)	109014	Банк плательщика		
Алуучу Получатель	Научно исследовательский институт хирургии сердца и трансплантации органов яини 02101200410086		Кредит Счет №	4402013103001961
			Счет №	
БНК (МФО)	440001	Алуучулун банкы	Центральное Казначейство КР	
Суммасы соң менен Сумма прописью	Элүү жети миң сегиз жүз элүү сом 00 тыйын Пятьдесят семь тысяч восемьсот пятьдесят сом(а/ов) 00 тыйын(а)		Сумма	57850.00 KGS
Төлөө коду Код платежа	14231400	Төлөөчүн багыты Назначение платежа	за оксигенатор - Казакбаева Рысбубу 1959 г. проект Рая	
		Первый подписант - Рзаханова Зумрият Рамазановна		
М.О М.П		Кол тамгасы Подпись	Төлөөчү банктын белгиси отметки банка-плательщика	



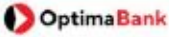

Оптим Банк
ПРОВЕДЕН
ИНН 00904199310033

ТӨЛӨӨ
ТАПШЫРМАСЫ №
ПЛАТЕЖНОЕ
ПОРУЧЕНИЕ

OB-1434578xeMfa

Дата

24 май 2024

Жөнөтүү ыкмасы
Способ отправления

электронно

Форма коду
Код формы

0401060

ОКПО	26614805	Төлөөчү Платательщик	Дебет Счет №	1091420141990134
ИНН	02906200910155	Общественный фонд "имени Зиты и Гиты Разахановых"		
Регистр № СФКР	02-23954	Төлөөчүгүнүн банкы Банк плательщика		
БНК (МФО)	109014	Филиал ОАО "Оптим Банк" в г.Бишкек №3		
Алуучу Получатель	Филиал ОАО "Оптим Банк" в г.Бишкек №3 (транзитный счет по депозитам допостребования физ.лиц)		Кредит Счет №	1091422000140120
			Счет №	
БНК (МФО)	109014	Алуучугунун банкы Банк получателя	Филиал ОАО "Оптим Банк" в г.Бишкек №3	
Суммасы сом менен Сумма прописью	Алтымыш миң сом 00 тыйын Шестидесят тысяч сом(а/ов) 00 тыйын(а)		Сумма	60000.00 KGS
Төлөө коду Код платежа	22221200	Төлөөнүн багыты Назначение платежа	ОФ имени Зиты и Гиты Разахановых расходы оформление зала и канц.товары 1090145000507856	
Первый подписант - Разаханова Зульфият Рамазановна				
М.О М.П Кол тамгасы Подпись Төлөөчү банктын белгиси отметка банка-плательщика				



Оптим Банк

ПРОВЕДЕН

ИНН 00904199310033